Colposcopia Básica

Dr. José Antonio Memije Neri



Colposcopía Básica

- Descripción
- Objetivo
- Justificación
- Desarrollo (Imágenes, sonido, video, hipervínculos, mapa conceptual)
- Conclusiones
- Bibliografía
- Sitios Recomendados

Colposcopia Básica

- Descripción

El presente curso esta dirigido a medicos especialistas y residentes de la especialidad interesados en la detección oportuna del cáncer cervico uterino, con una duración de seis semanas.

Colposcopía Básica

- Objetivo

Preparar a médicos especialistas y en formación para detectar oportunamente lesiones pre-malignas y malignas del tracto genital femenino y dar tratamiento conservador oportuno



Colposcopia Básica

- Justificación

Ante la creciente incidencia del cáncer cérvico uterino en nuestro país, se hace necesario tener personal médico capacitado en esta técnica diagnóstica así como en las opciones terapéuticas conservadoras

NOMENCLATURA COLPOSCOPICA

A.- HALLAZGOS COLPOSCOPICOS NORMALES

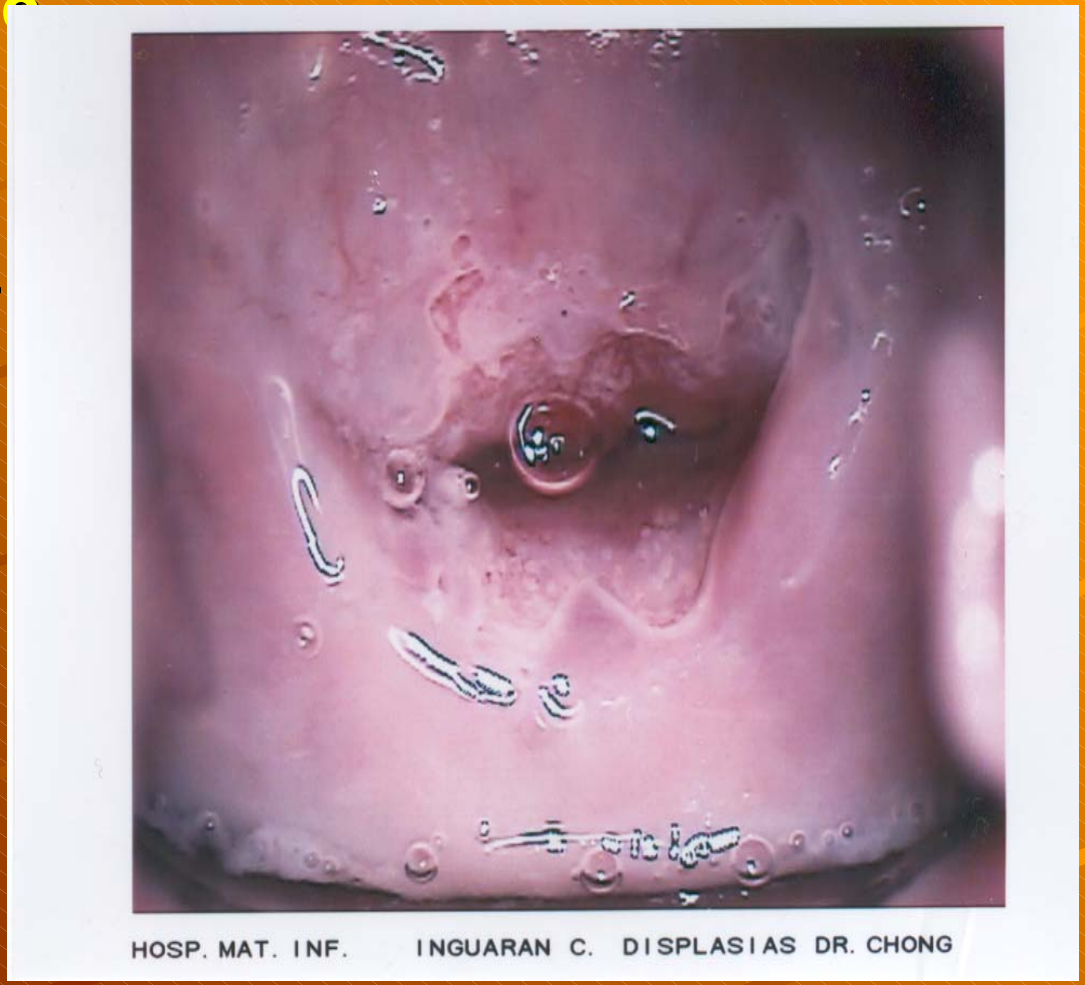
- Epitelio Escamoso Original.
- Epitelio Columnar.
- Zona de Transformacion.



NOMENCLATURA COLPOSCOPICA

A.- HALLAZGOS COLPOSCOPICOS NORMALES

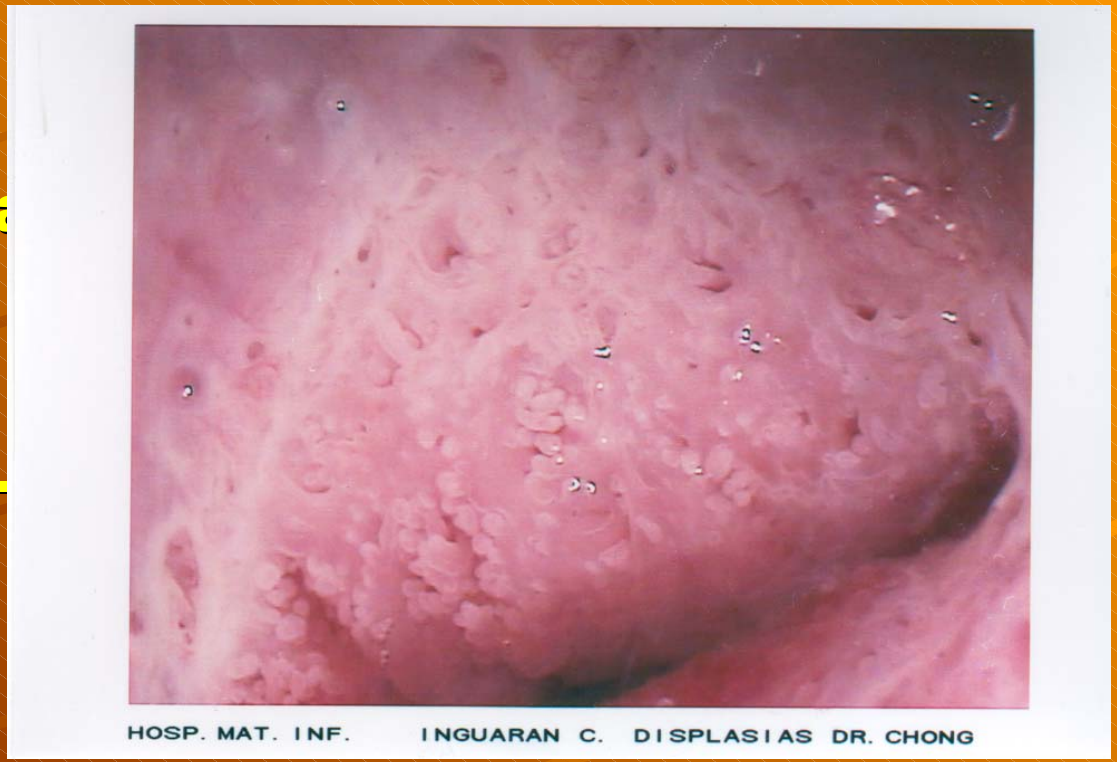
- **Epitelio Escamoso Original.**
- **Epitelio Columna**
- **Zona de Transformacion.**



NOMENCLATURA COLPOSCOPICA

A.- HALLAZGOS COLPOSCOPICOS NORMALES

- **Epitelio Escamoso Original.**
- **Epitelio Columna**
- **Zona de Transformacion.**



NOMENCLATURA COLPOSCOPICA

A.- HALLAZGOS COLPOSCOPICOS NORMALES

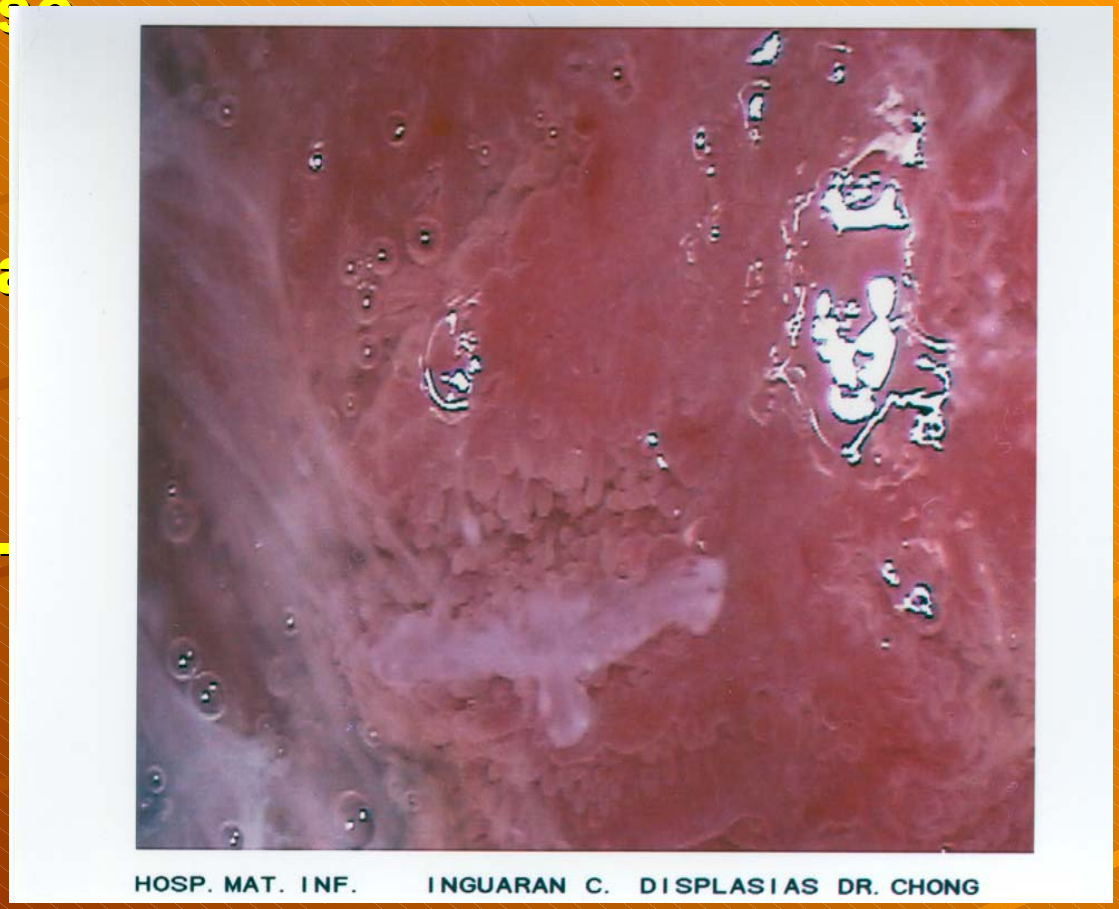
- Epitelio Escamoso Original.
- Epitelio Columna
- Zona de Transformacion.



NOMENCLATURA COLPOSCOPICA

A.- HALLAZGOS COLPOSCOPICOS NORMALES

- **Epitelio Escamos**
  Original.
- **Epitelio Columna**
- **Zona de Transformacion.**



NOMENCLATURA COLPOSCOPICA

B.- HALLAZGOS COLPOSCOPICOS ANORMALES

1.- DENTRO DE LA ZONA DE TRANSFORMACION

- **Epitelio Acetoblanco Plano.**

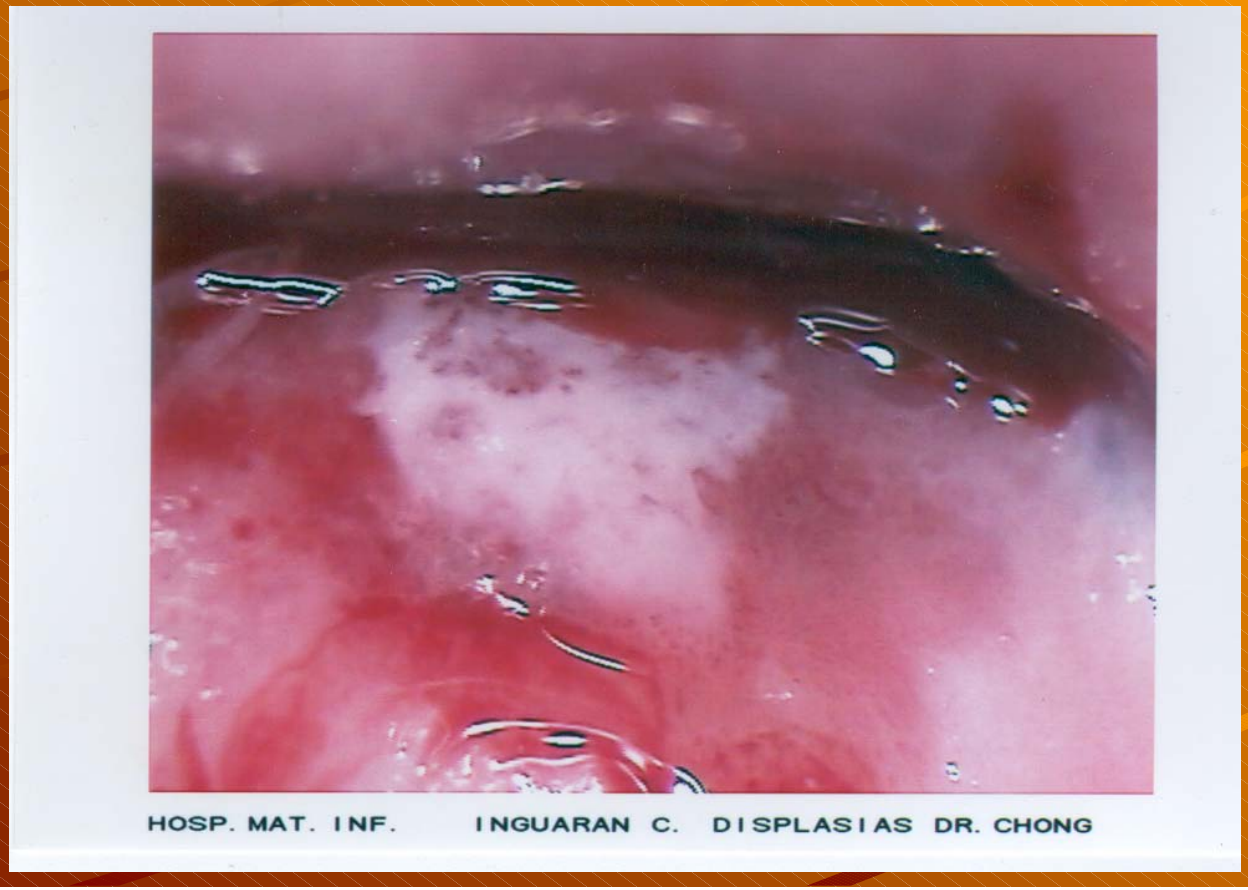


NOMENCLATURA COLPOSCOPICA

B.- HALLAZGOS COLPOSCOPICOS ANORMALES

1.- DENTRO DE LA ZONA DE TRANSFORMACION

- Epitelio acetoblanco denso.

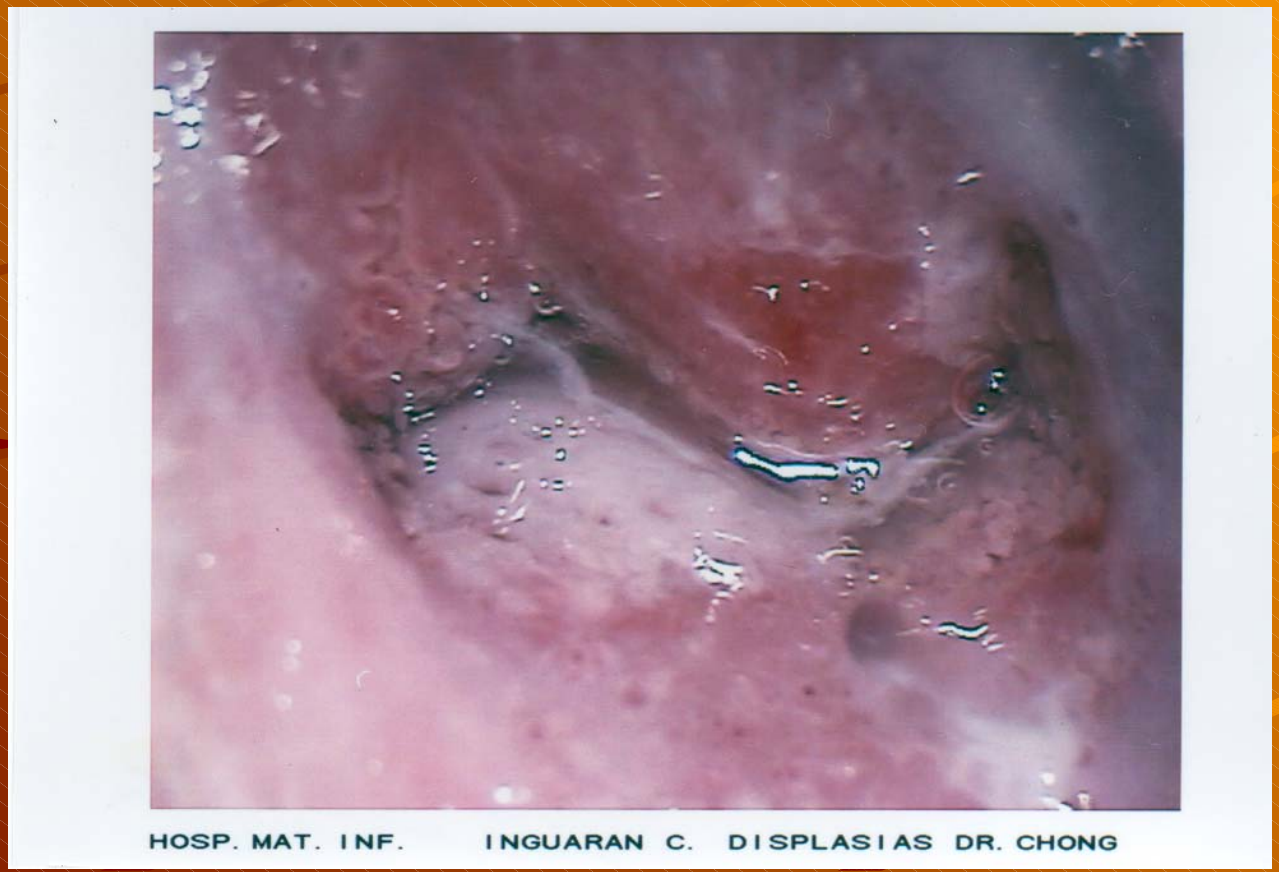


NOMENCLATURA COLPOSCOPICA

B.- HALLAZGOS COLPOSCOPICOS ANORMALES

1.- DENTRO DE LA ZONA DE TRANSFORMACION

- Epitelio acetoblanco denso.



NOMENCLATURA COLPOSCOPICA

B.- HALLAZGOS COLPOSCOPICOS ANORMALES

1.- DENTRO DE LA ZONA DE TRANSFORMACION

- Epitelio acetoblanco denso.



NOMENCLATURA COLPOSCOPICA

B.- HALLAZGOS COLPOSCOPICOS ANORMALES

1.- DENTRO DE LA ZONA DE TRANSFORMACION

- **Epitelio Acetoblanco Micropapilar.**



NOMENCLATURA COLPOSCOPICA

A.- HALLAZGOS COLPOSCOPICOS NORMALES

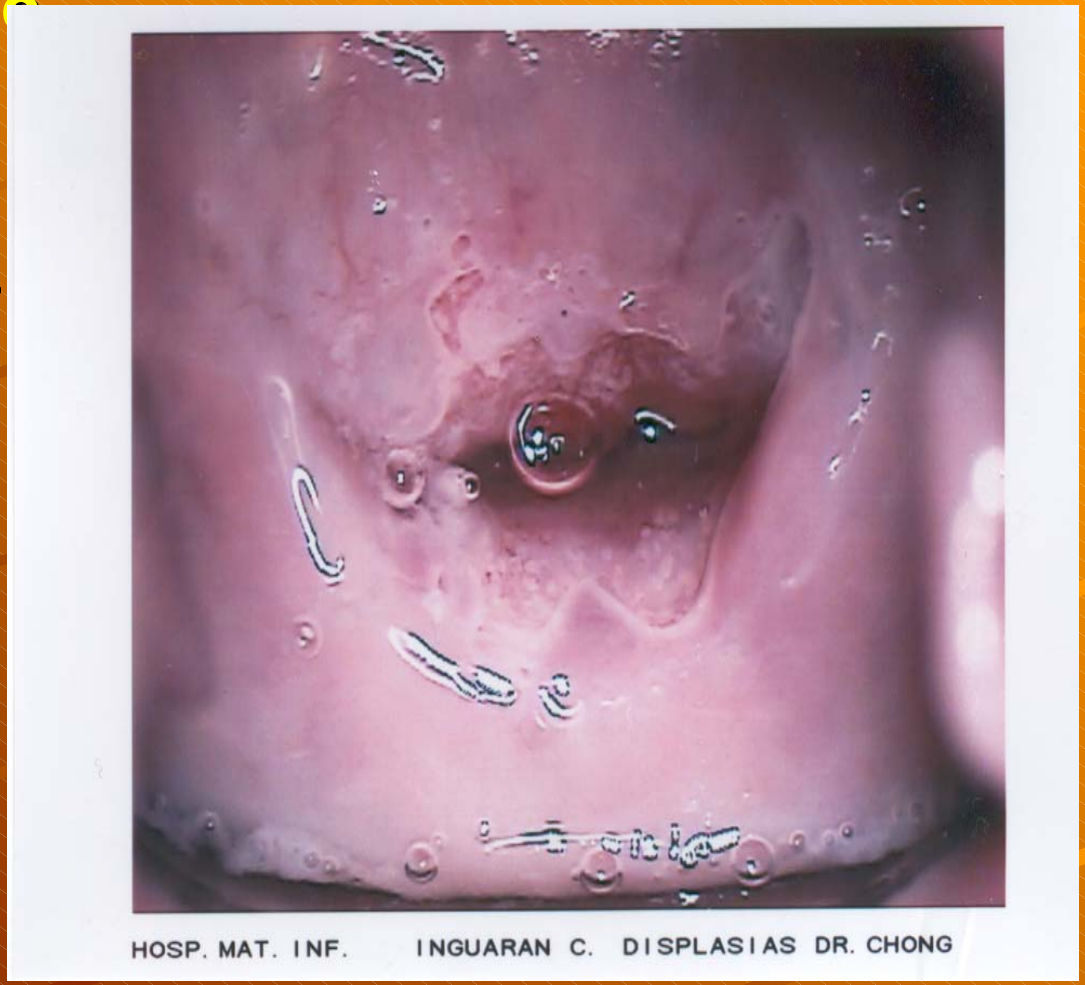
- Epitelio Escamoso Original.
- Epitelio Columnar.
- Zona de Transformacion.



NOMENCLATURA COLPOSCOPICA

A.- HALLAZGOS COLPOSCOPICOS NORMALES

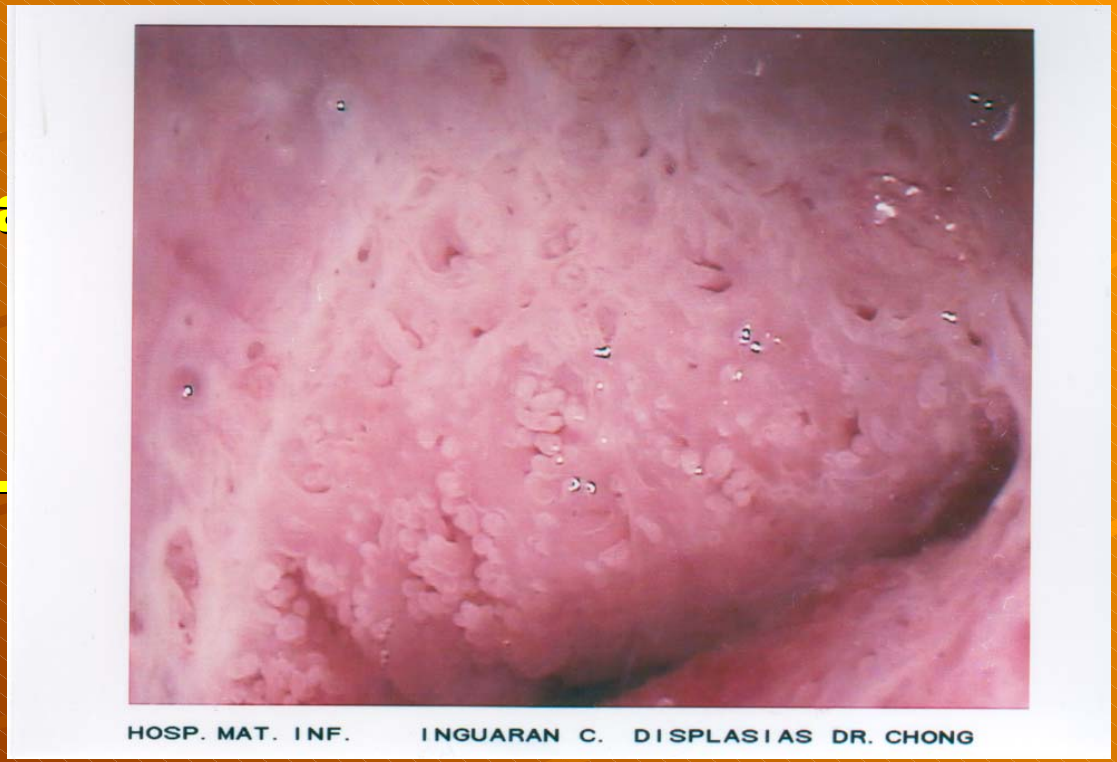
- **Epitelio Escamoso Original.**
- **Epitelio Columna**
- **Zona de Transformacion.**



NOMENCLATURA COLPOSCOPICA

A.- HALLAZGOS COLPOSCOPICOS NORMALES

- **Epitelio Escamoso Original.**
- **Epitelio Columna**
- **Zona de Transformacion.**



NOMENCLATURA COLPOSCOPICA

A.- HALLAZGOS COLPOSCOPICOS NORMALES

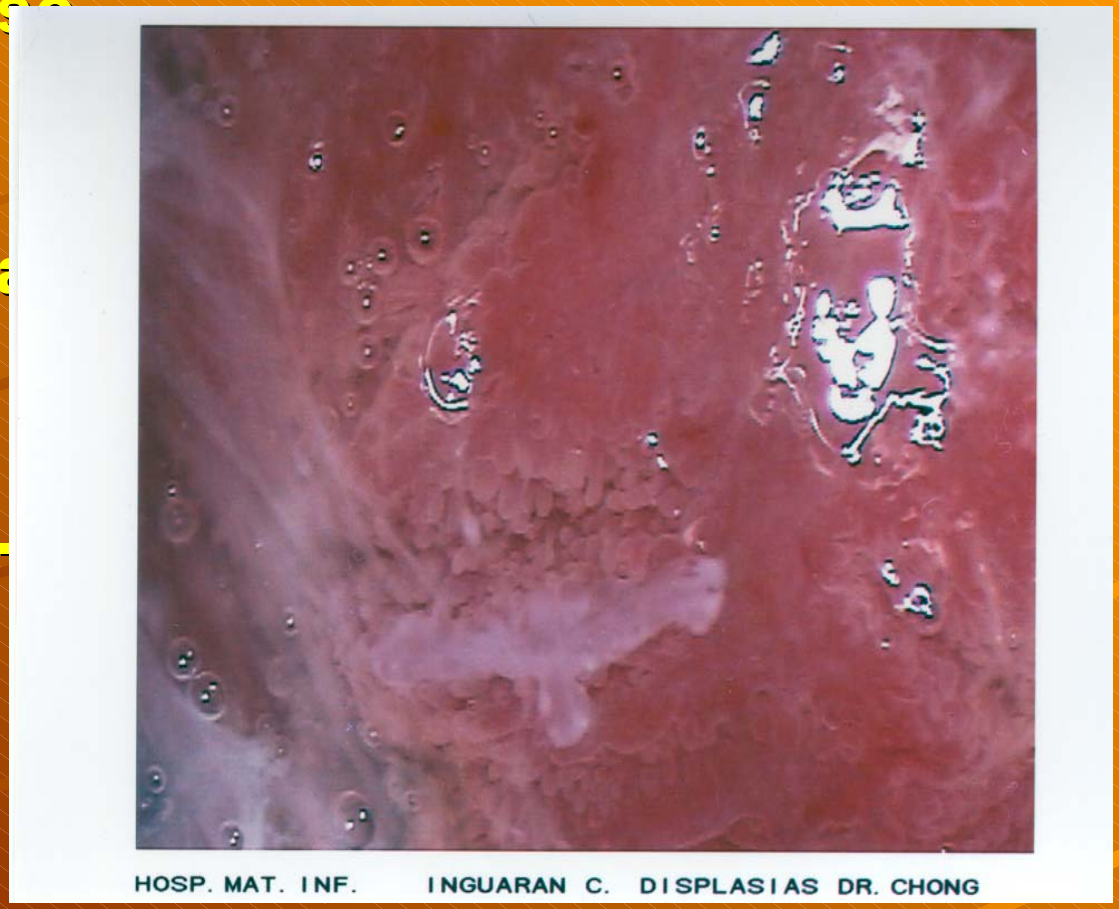
- Epitelio Escamoso Original.
- Epitelio Columna
- Zona de Transformacion.



NOMENCLATURA COLPOSCOPICA

A.- HALLAZGOS COLPOSCOPICOS NORMALES

- **Epitelio Escamos**
  Original.
- **Epitelio Columna**
- **Zona de Transformacion.**



NOMENCLATURA COLPOSCOPICA

B.- HALLAZGOS COLPOSCOPICOS ANORMALES

1.- DENTRO DE LA ZONA DE TRANSFORMACION

- **Epitelio Acetoblanco Plano.**

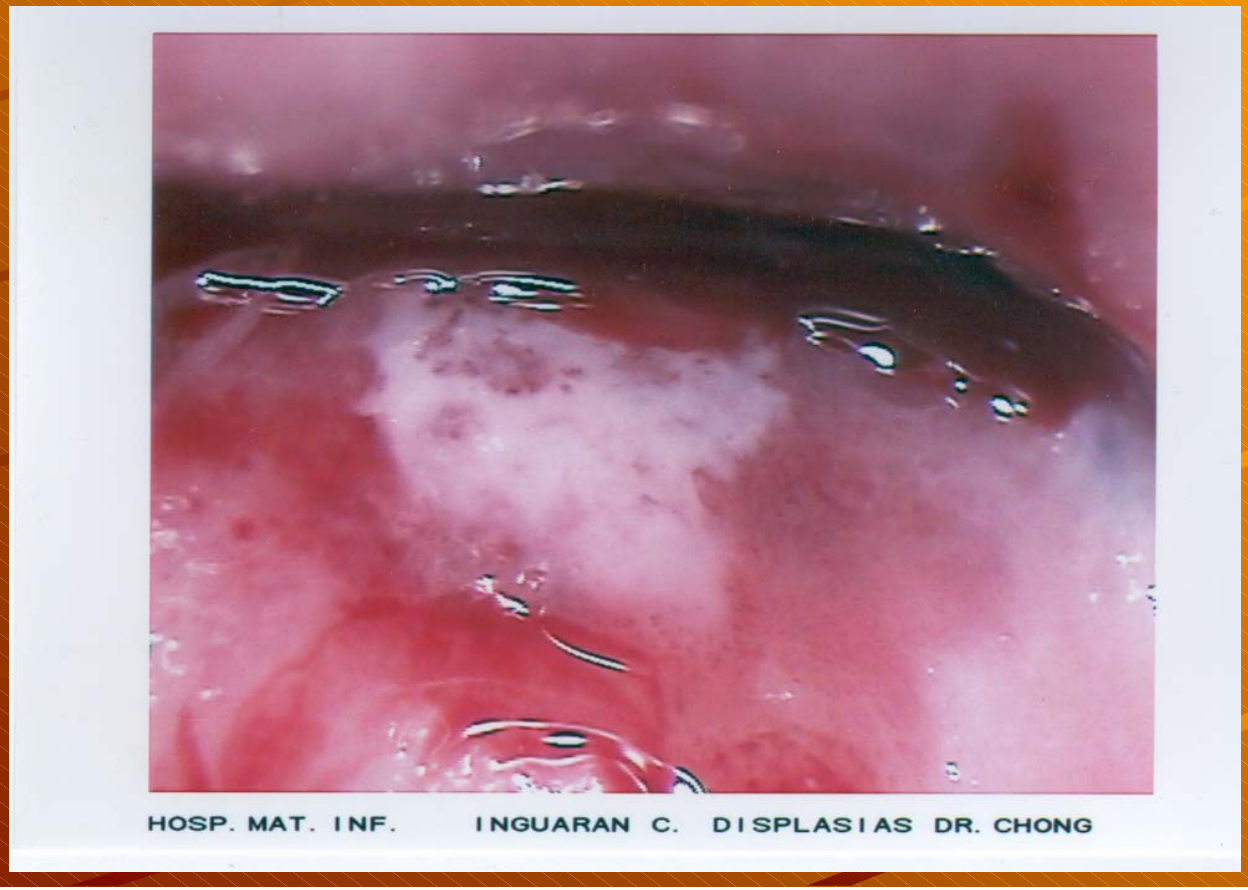


NOMENCLATURA COLPOSCOPICA

B.- HALLAZGOS COLPOSCOPICOS ANORMALES

1.- DENTRO DE LA ZONA DE TRANSFORMACION

- Epitelio acetoblanco denso.

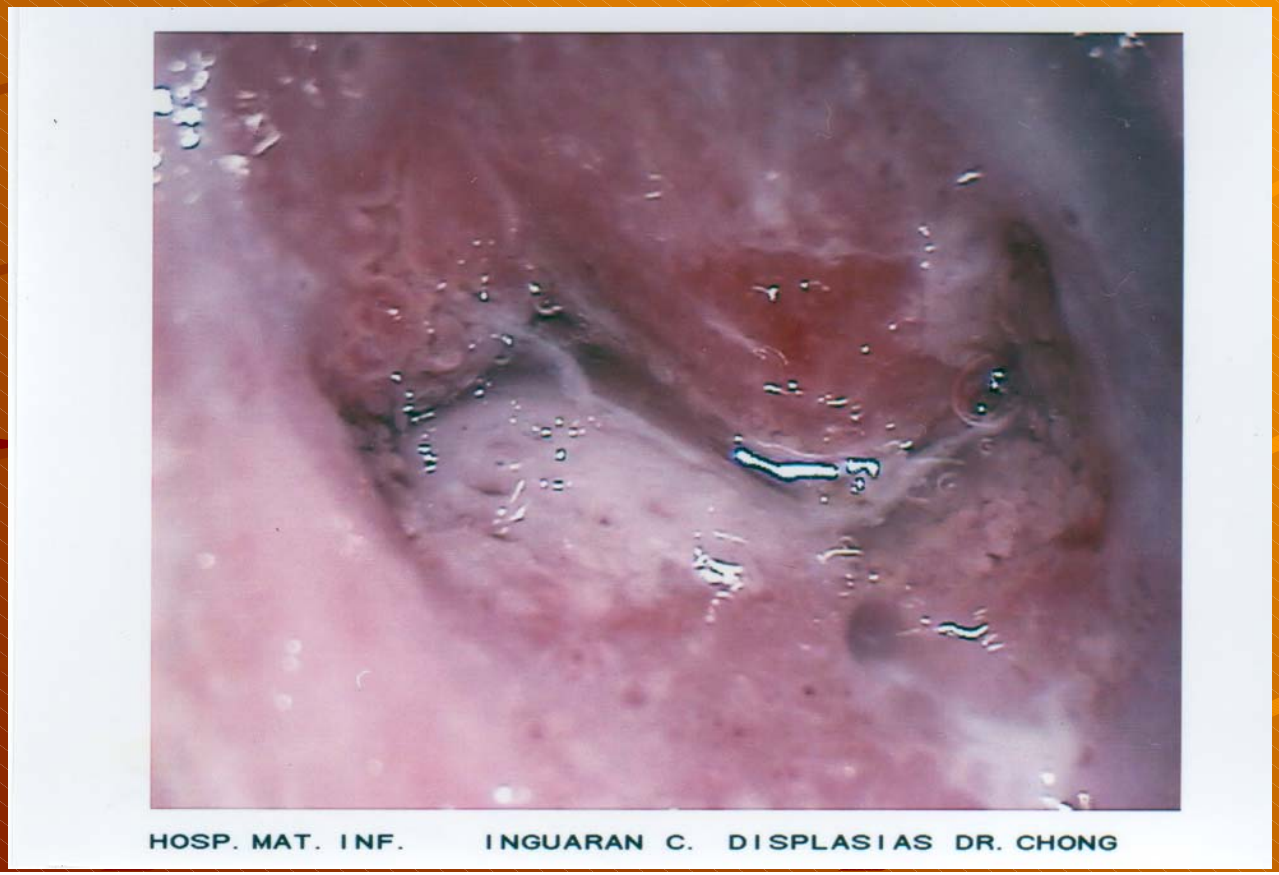


NOMENCLATURA COLPOSCOPICA

B.- HALLAZGOS COLPOSCOPICOS ANORMALES

1.- DENTRO DE LA ZONA DE TRANSFORMACION

- Epitelio acetoblanco denso.



NOMENCLATURA COLPOSCOPICA

B.- HALLAZGOS COLPOSCOPICOS ANORMALES

1.- DENTRO DE LA ZONA DE TRANSFORMACION

- Epitelio acetoblanco denso.



NOMENCLATURA COLPOSCOPICA

B.- HALLAZGOS COLPOSCOPICOS ANORMALES

1.- DENTRO DE LA ZONA DE TRANSFORMACION

- **Epitelio Acetoblanco Micropapilar.**



NOMENCLATURA COLPOSCOPICA
B.- HALLAZGOS COLPOSCOPICOS ANORMALES
1.- DENTRO DE LA ZONA DE TRANSFORMACION

- **Punteado.**

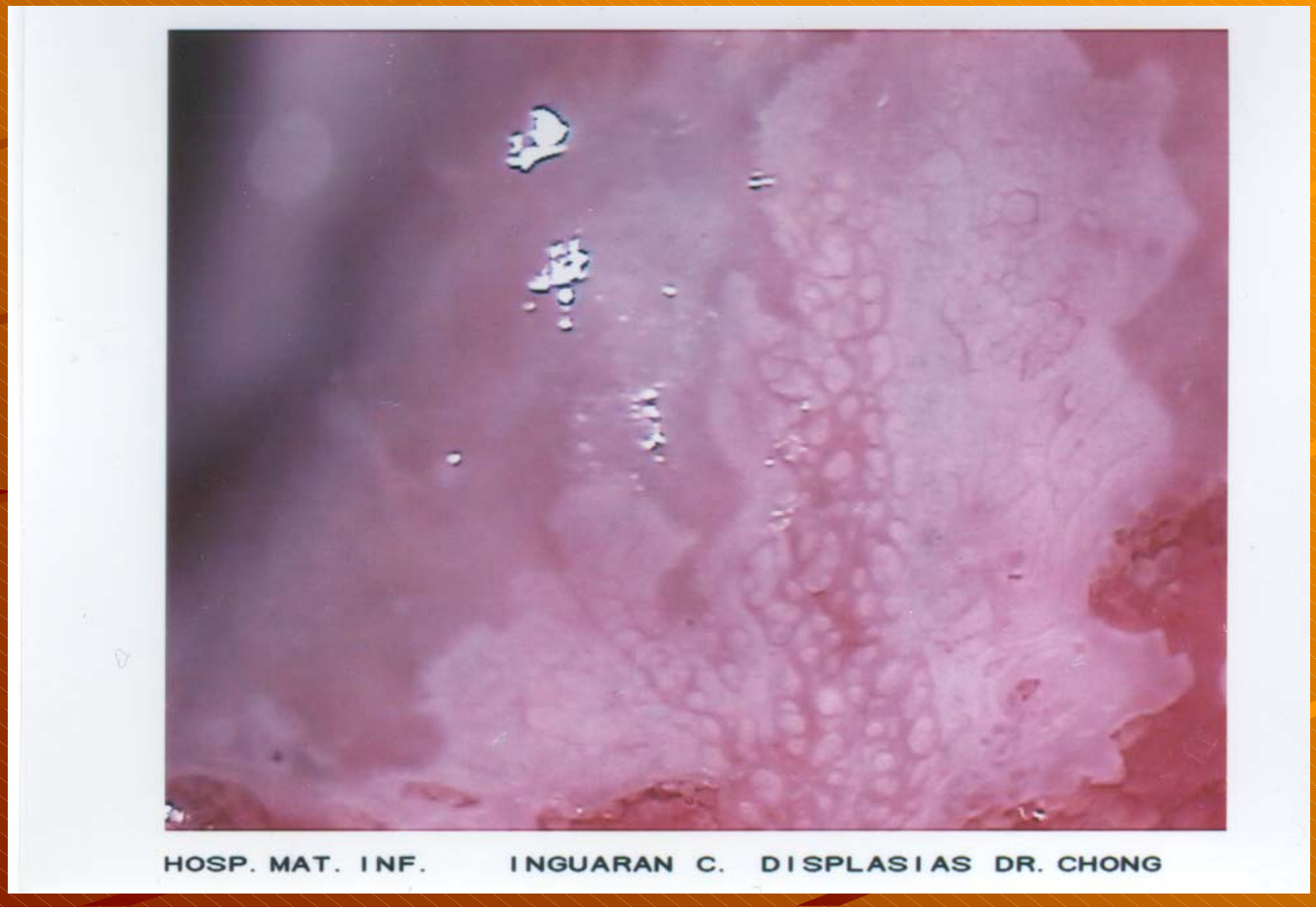


NOMENCLATURA COLPOSCOPICA

B.- HALLAZGOS COLPOSCOPICOS ANORMALES

1.- DENTRO DE LA ZONA DE TRANSFORMACION

- **Mosaico.**



NOMENCLATURA COLPOSCOPICA
B.- HALLAZGOS COLPOSCOPICOS ANORMALES
1.- DENTRO DE LA ZONA DE TRANSFORMACION

- **Leucoplasia.**



NOMENCLATURA COLPOSCOPICA
B.- HALLAZGOS COLPOSCOPICOS ANORMALES
1.- DENTRO DE LA ZONA DE TRANSFORMACION

- Area yodo negativa.



NOMENCLATURA COLPOSCOPICA
B.- HALLAZGOS COLPOSCOPICOS ANORMALES
1.- DENTRO DE LA ZONA DE TRANSFORMACION

- **Vasos Atípicos.**



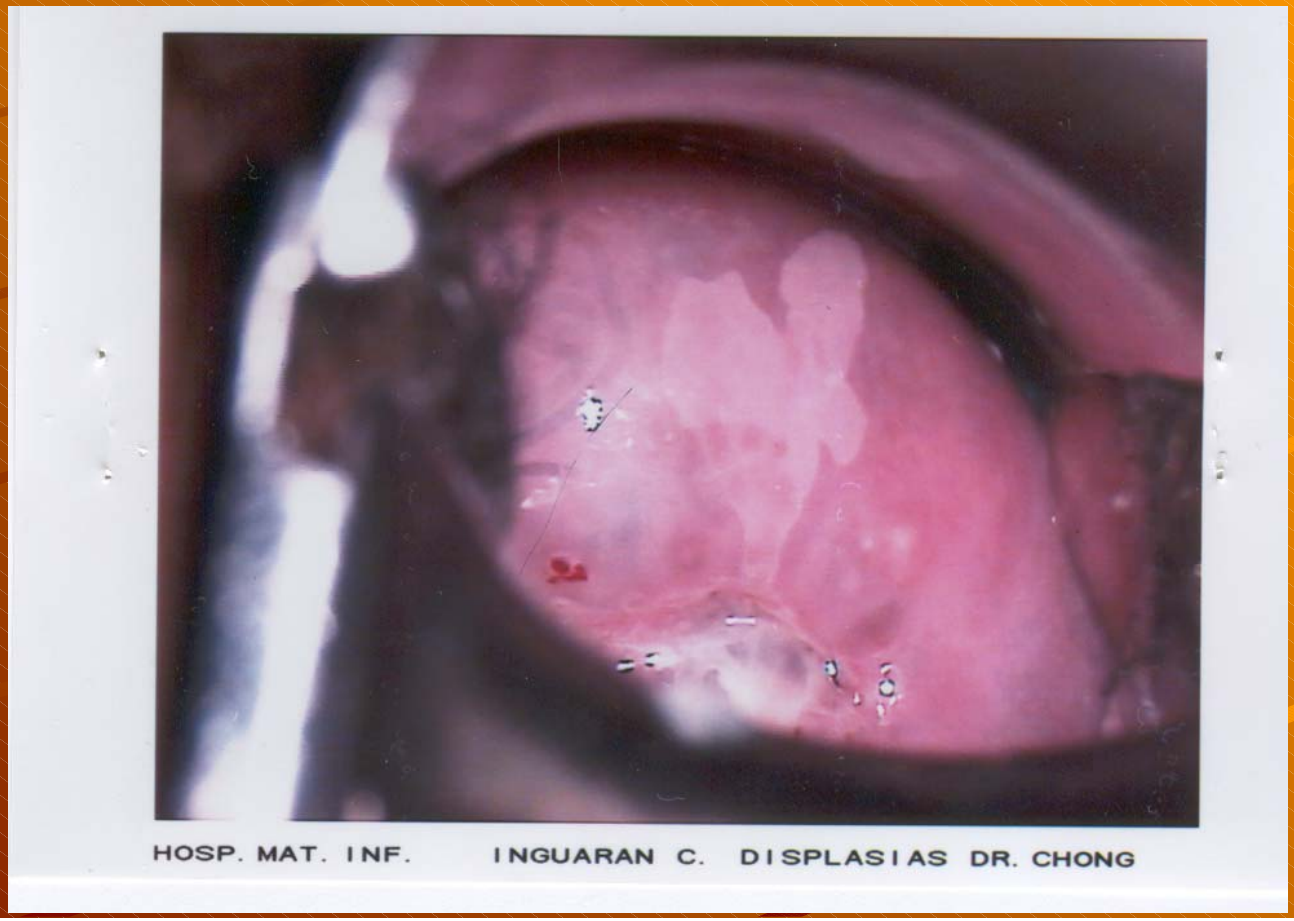
NOMENCLATURA COLPOSCOPICA
B.- HALLAZGOS COLPOSCOPICOS ANORMALES
1.- DENTRO DE LA ZONA DE TRANSFORMACION

- **Vasos Atípicos.**



NOMENCLATURA COLPOSCOPICA
B.- HALLAZGOS COLPOSCOPICOS ANORMALES
2.- FUERA DE LA ZONA DE TRANSFORMACION

- Epitelio acetoblanco plano.



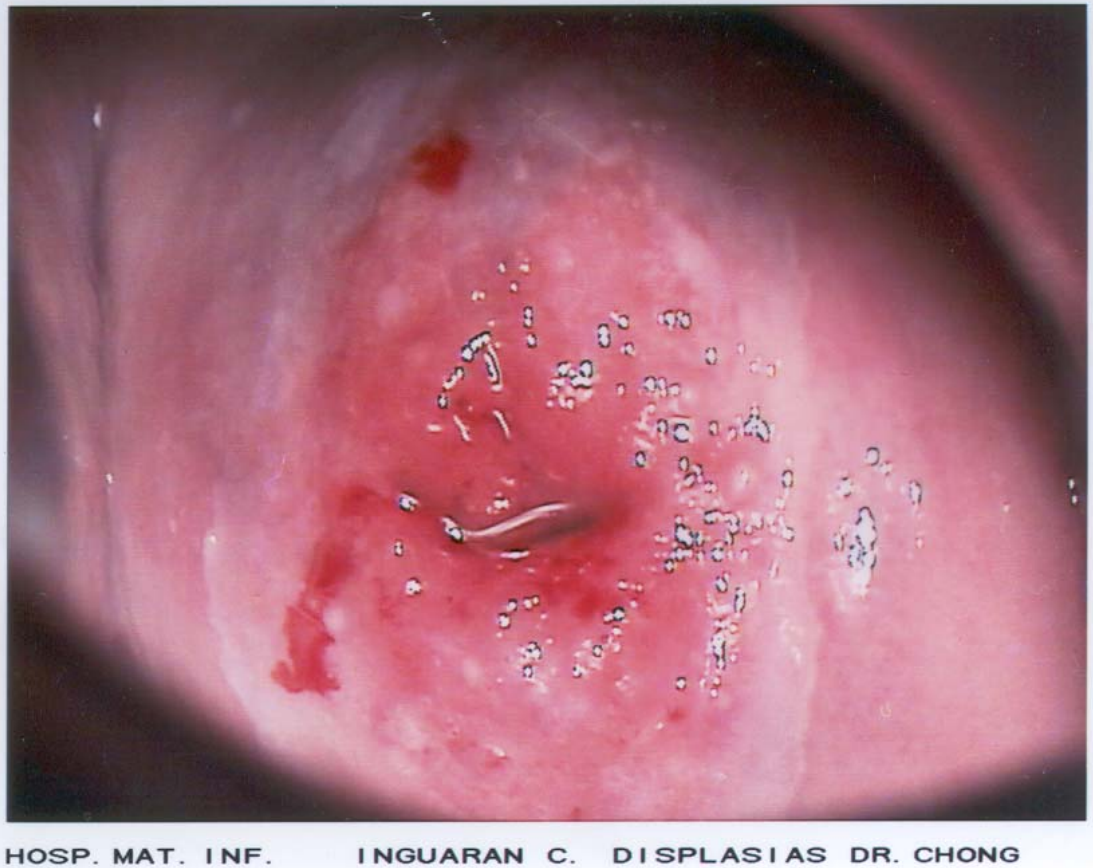
NOMENCLATURA COLPOSCOPICA
B.- HALLAZGOS COLPOSCOPICOS ANORMALES
2.- FUERA DE LA ZONA DE TRANSFORMACION

- Epitelio acetoblanco plano.



NOMENCLATURA COLPOSCOPICA
B.- HALLAZGOS COLPOSCOPICOS ANORMALES
2.- FUERA DE LA ZONA DE TRANSFORMACION

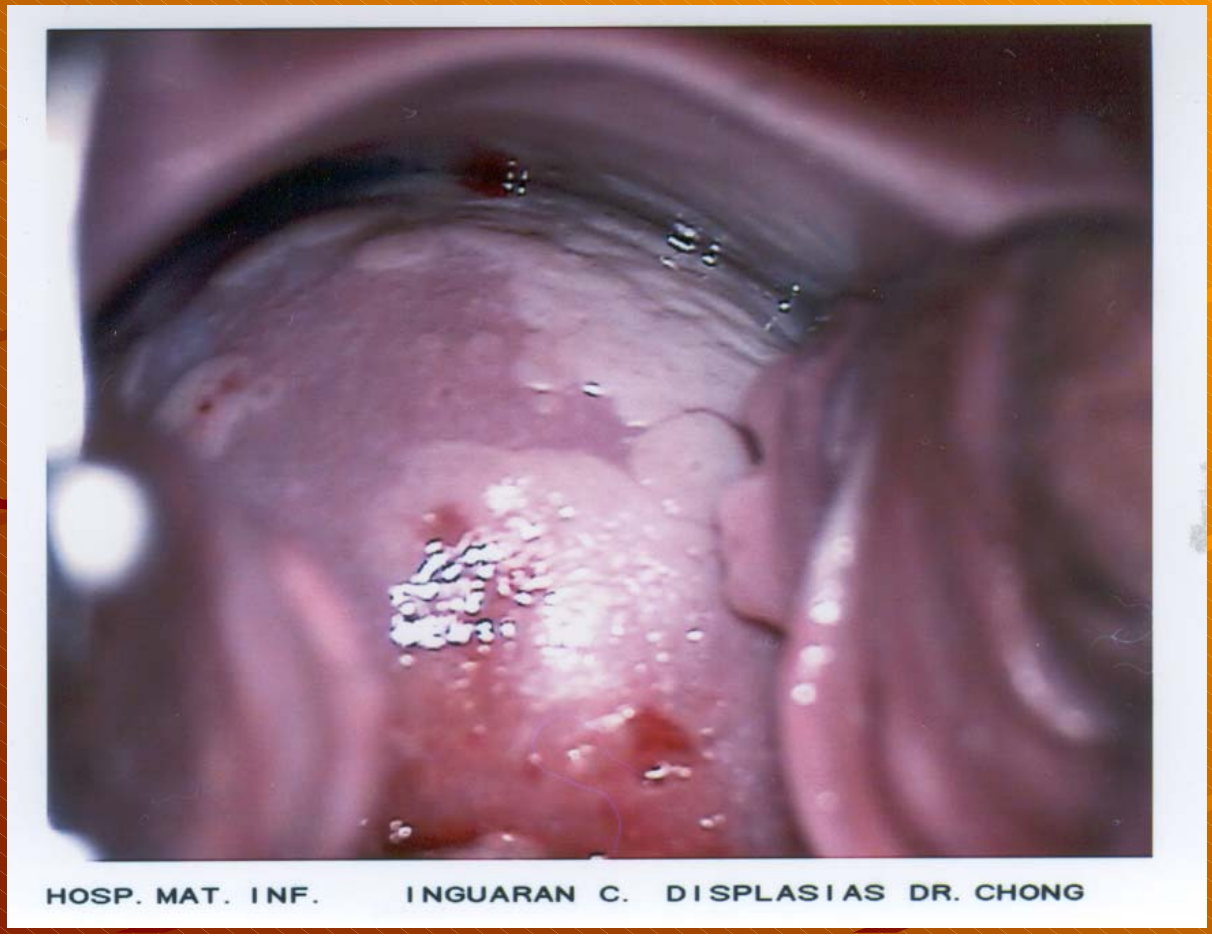
- Epitelio acetoblanco plano.



HOSP. MAT. INF. INGUARAN C. DISPLASIAS DR. CHONG

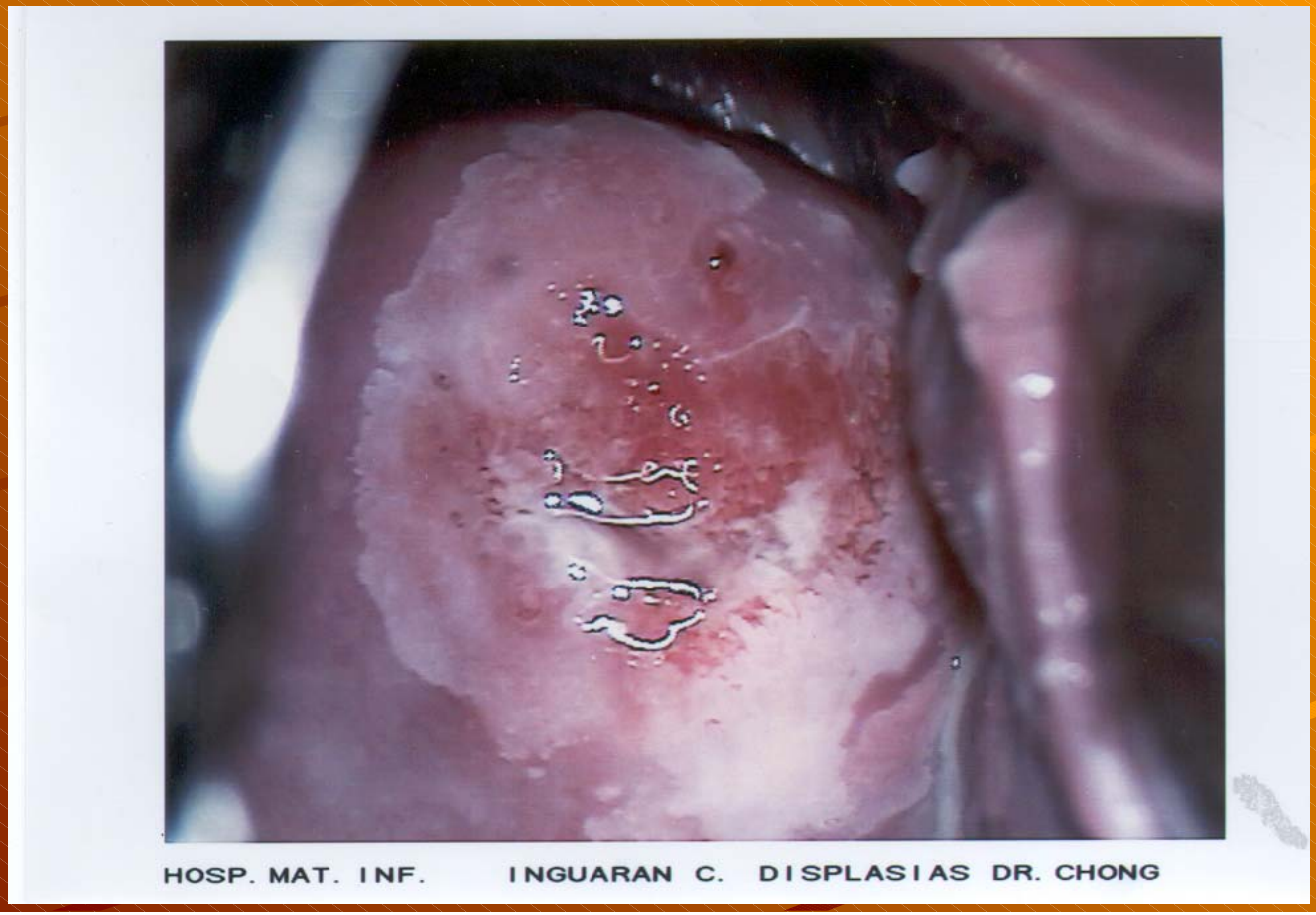
NOMENCLATURA COLPOSCOPICA
B.- HALLAZGOS COLPOSCOPICOS ANORMALES
2.- FUERA DE LA ZONA DE TRANSFORMACION

- Epitelio acetoblanco denso.



NOMENCLATURA COLPOSCOPICA
B.- HALLAZGOS COLPOSCOPICOS ANORMALES
2.- FUERA DE LA ZONA DE TRANSFORMACION

- Epitelio acetoblanco denso.

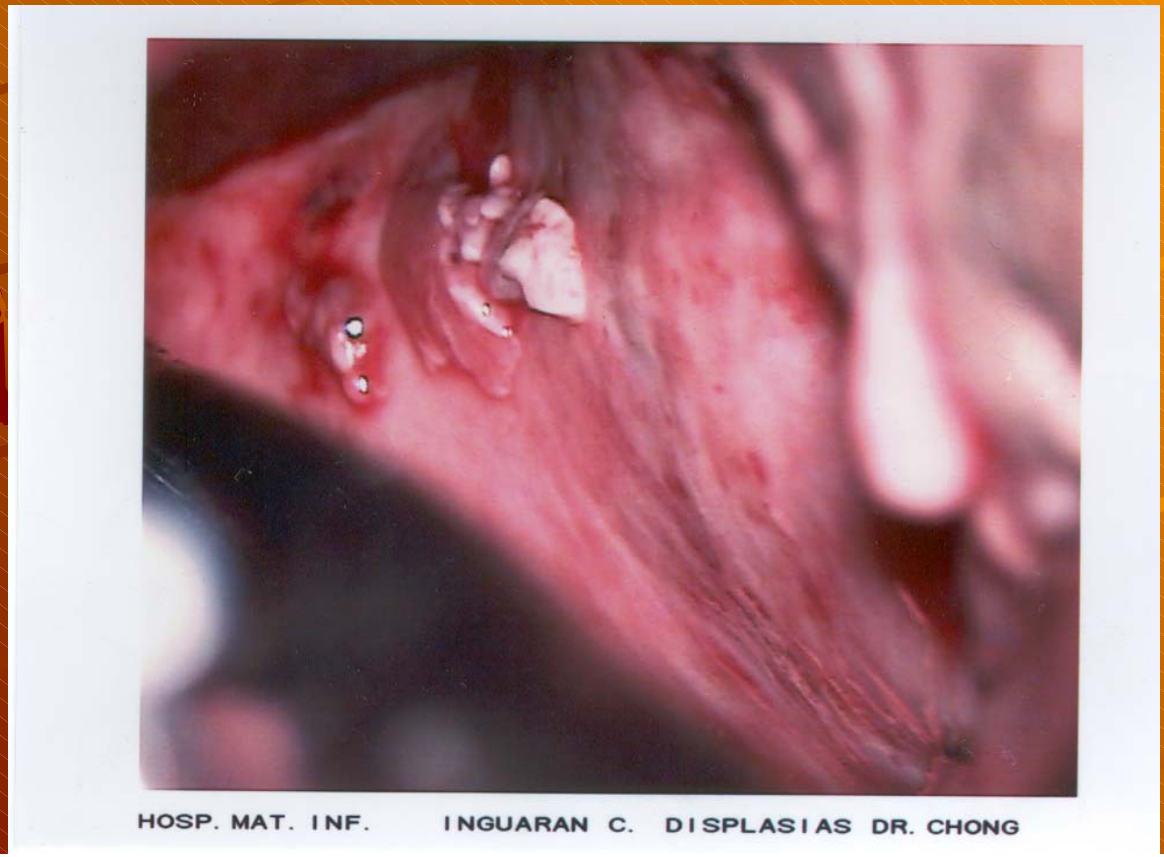


NOMENCLATURA COLPOSCOPICA

B.- HALLAZGOS COLPOSCOPICOS ANORMALES

2.- FUERA DE LA ZONA DE TRANSFORMACION

- Epitelio acetoblanco denso en vagina.



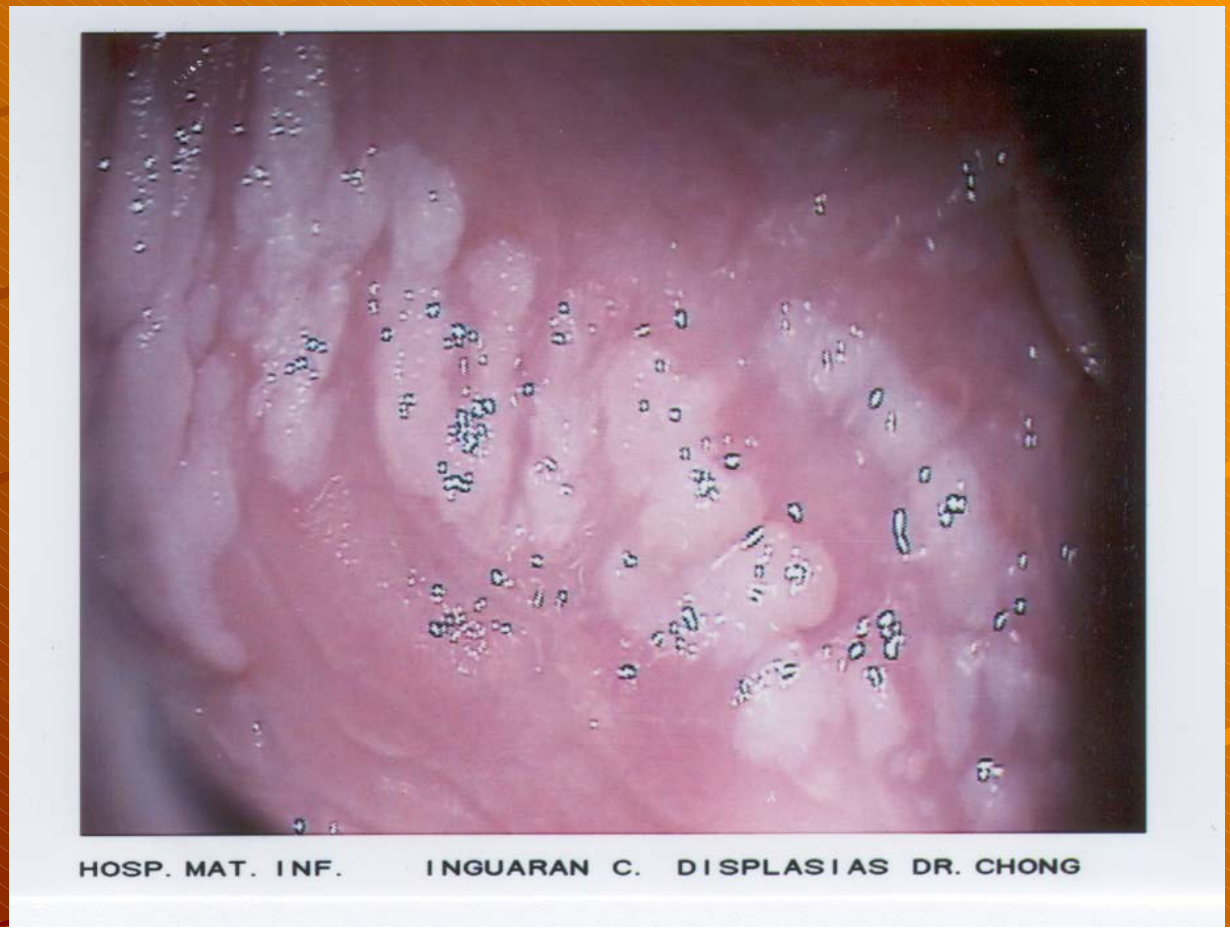
NOMENCLATURA COLPOSCOPICA
B.- HALLAZGOS COLPOSCOPICOS ANORMALES
2.- FUERA DE LA ZONA DE TRANSFORMACION

- Epitelio micropapilar.



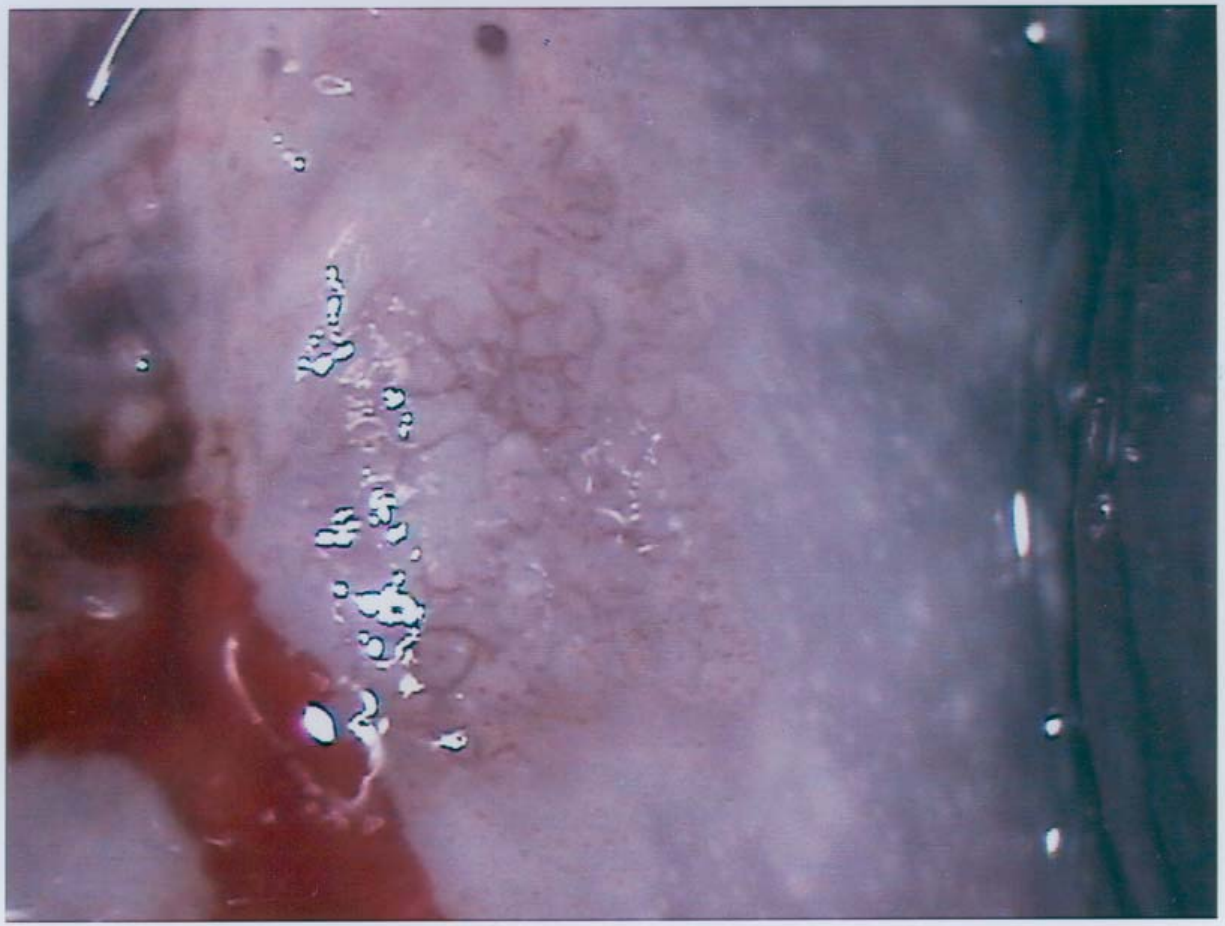
NOMENCLATURA COLPOSCOPICA
B.- HALLAZGOS COLPOSCOPICOS ANORMALES
2.- FUERA DE LA ZONA DE TRANSFORMACION

- Epitelio micropapilar en vagina.



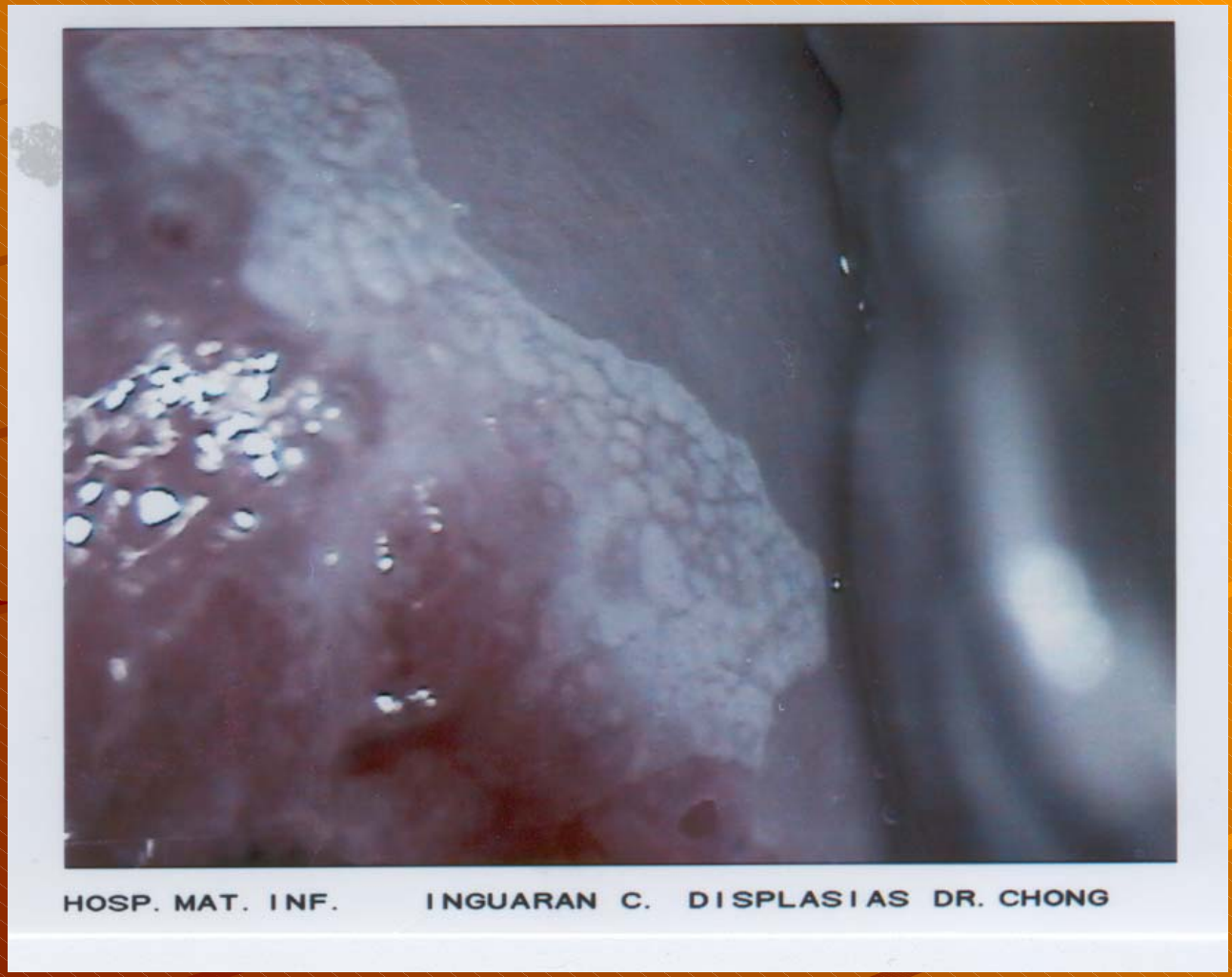
NOMENCLATURA COLPOSCOPICA
B.- HALLAZGOS COLPOSCOPICOS ANORMALES
2.- FUERA DE LA ZONA DE TRANSFORMACION

- **Punteado.**



NOMENCLATURA COLPOSCOPICA
B.- HALLAZGOS COLPOSCOPICOS ANORMALES
2.- FUERA DE LA ZONA DE TRANSFORMACION

- **Mosaico.**



NOMENCLATURA COLPOSCOPICA
B.- HALLAZGOS COLPOSCOPICOS ANORMALES
2.- FUERA DE LA ZONA DE TRANSFORMACION

- **Mosaico.**



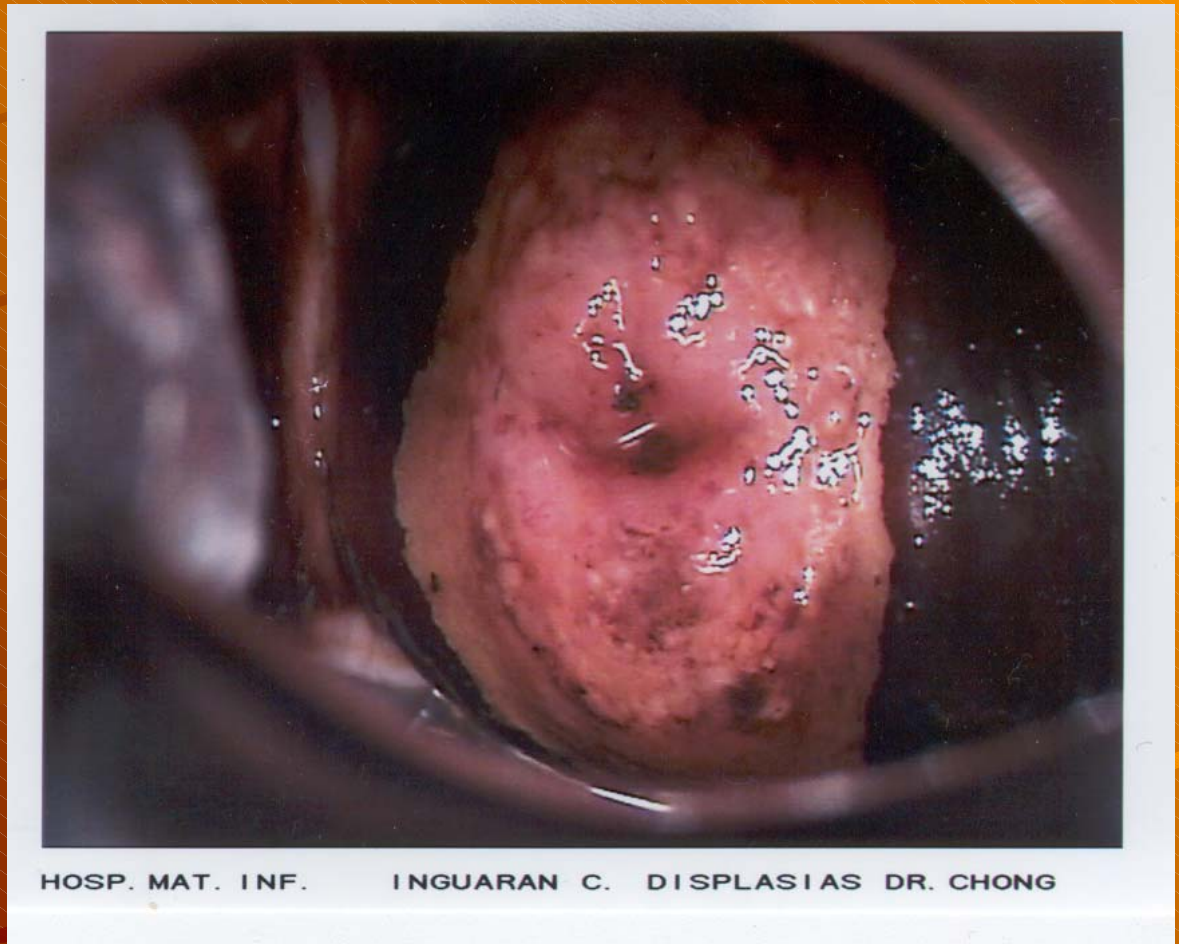
NOMENCLATURA COLPOSCOPICA
B.- HALLAZGOS COLPOSCOPICOS ANORMALES
2.- FUERA DE LA ZONA DE TRANSFORMACION

- **Leucoplasia.**



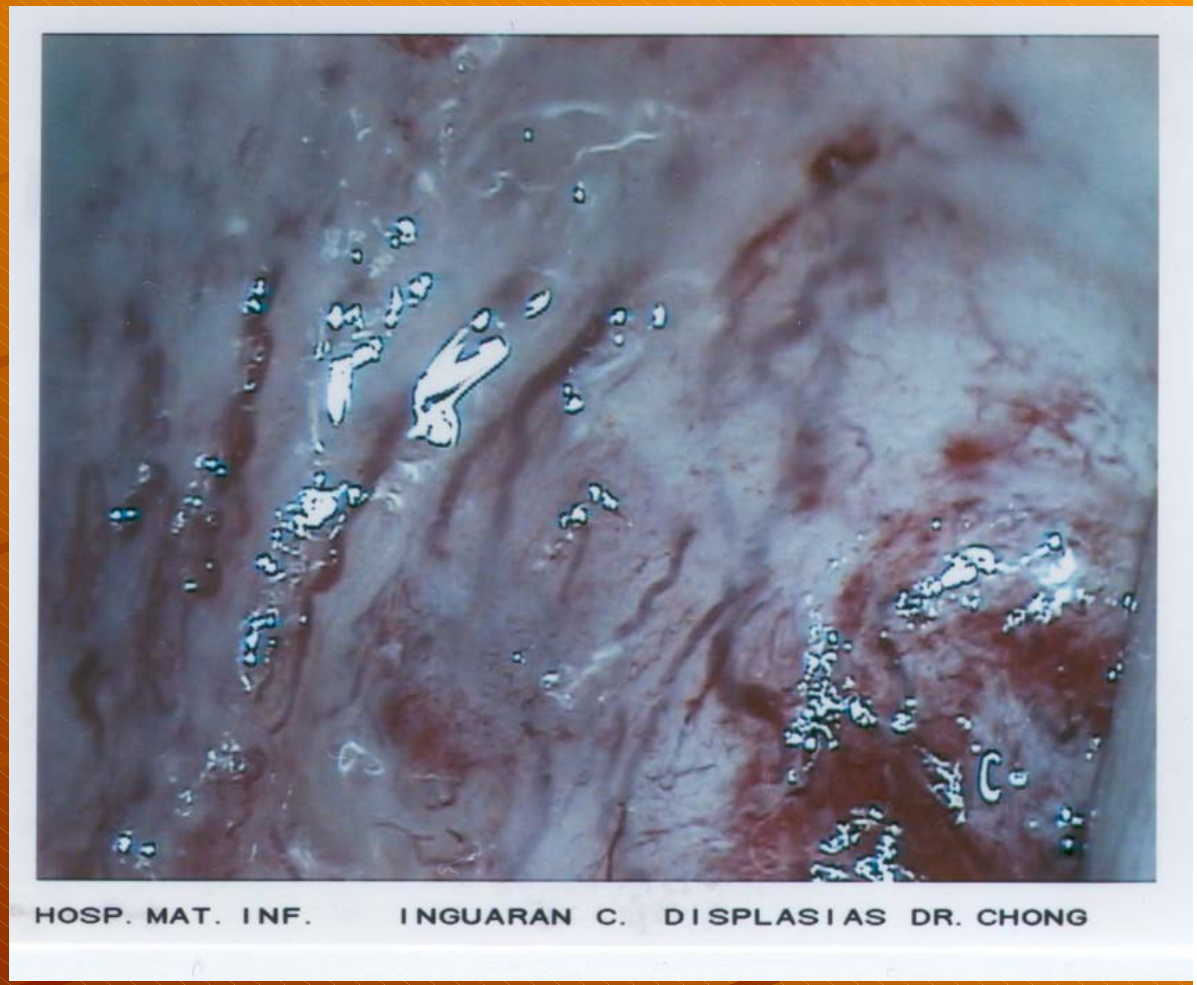
NOMENCLATURA COLPOSCOPICA
B.- HALLAZGOS COLPOSCOPICOS ANORMALES
2.- FUERA DE LA ZONA DE TRANSFORMACION

- Area yodo negativa.

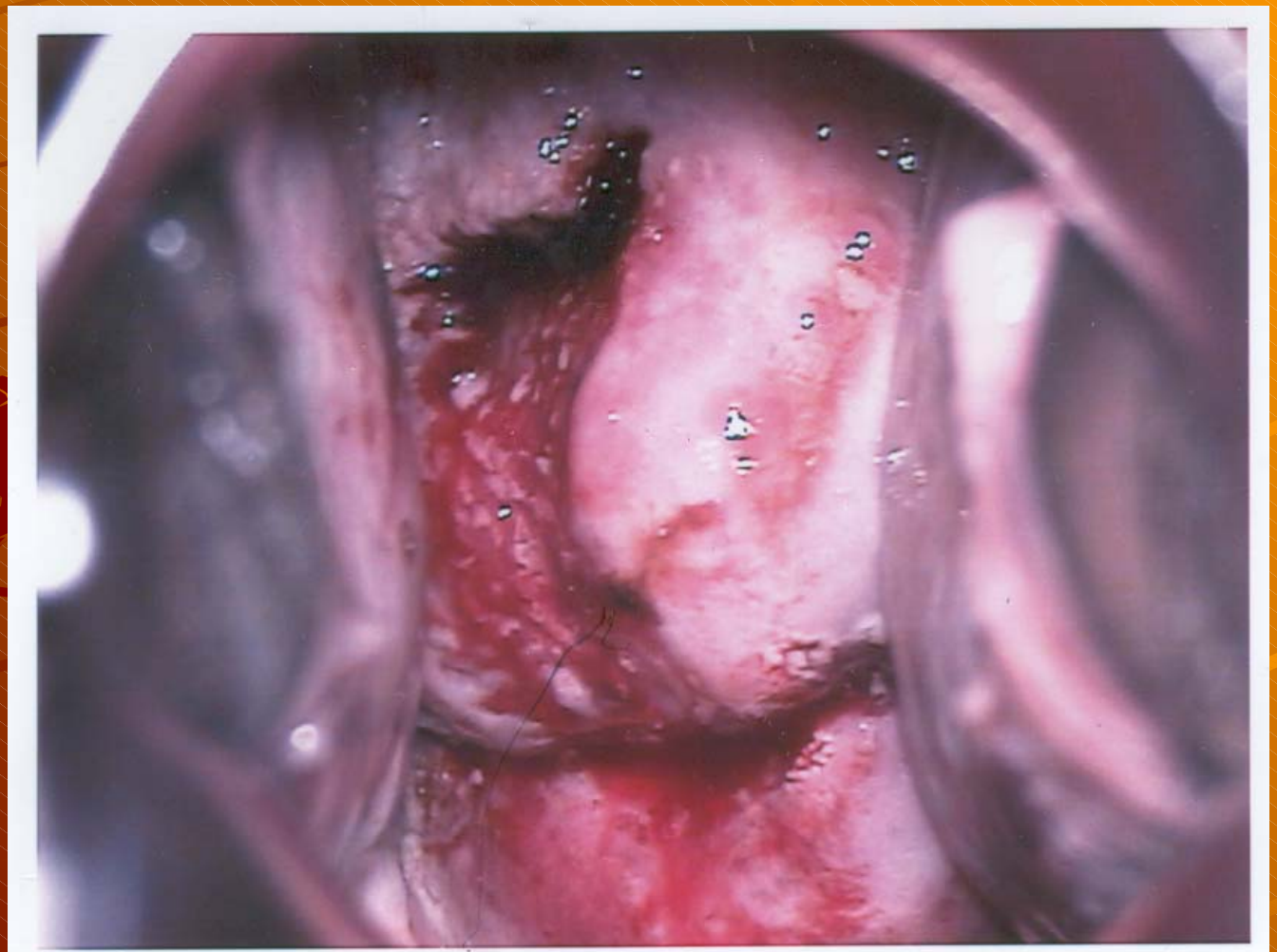


NOMENCLATURA COLPOSCOPICA
B.- HALLAZGOS COLPOSCOPICOS ANORMALES
2.- FUERA DE LA ZONA DE TRANSFORMACION

- **Vasos atípcos.**



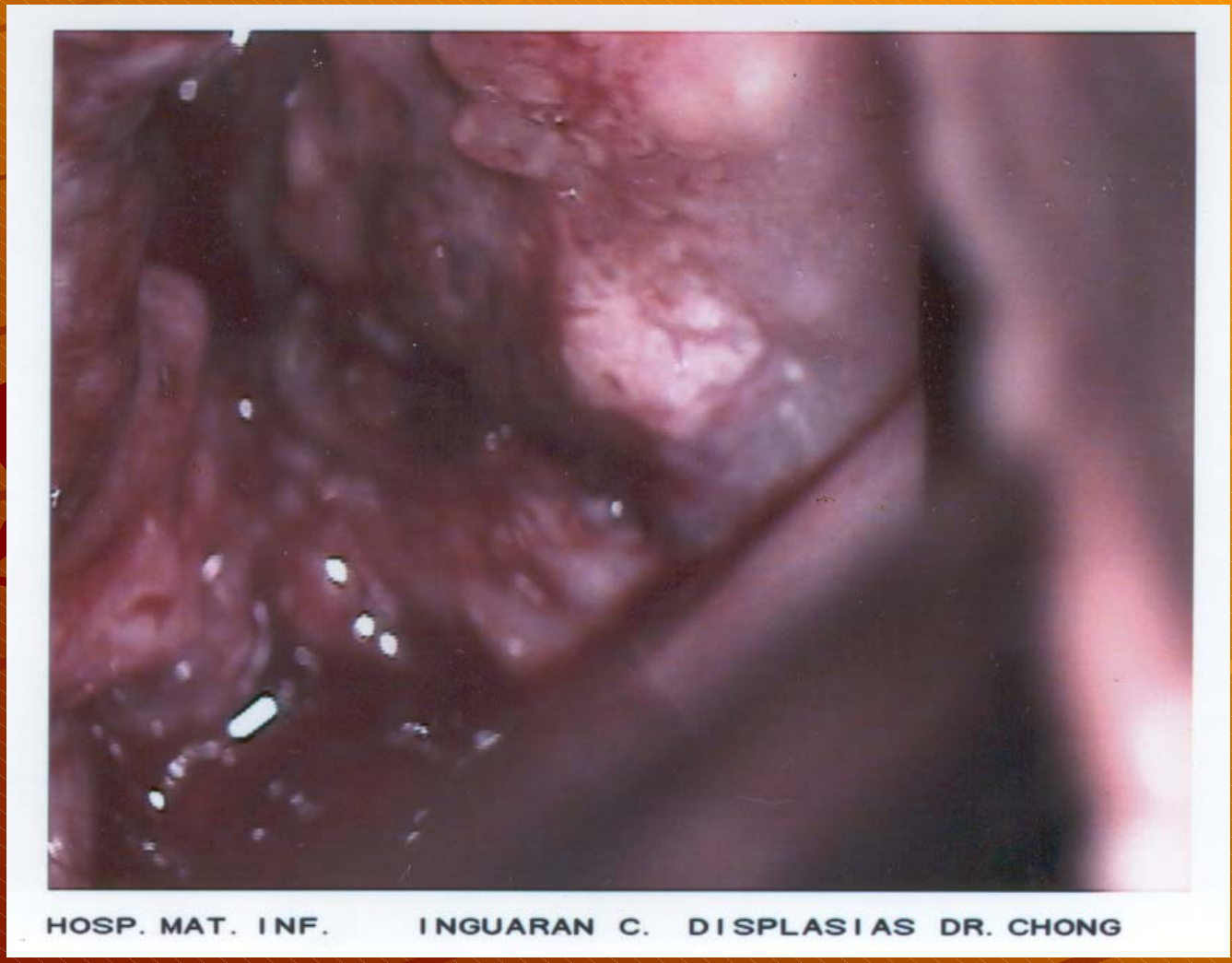
NOMENCLATURA COLPOSCOPICA
C.- SOSPECHA DE CARCINOMA INVASOR



NOMENCLATURA COLPOSCOPICA
C.- SOSPECHA DE CARCINOMA INVASOR

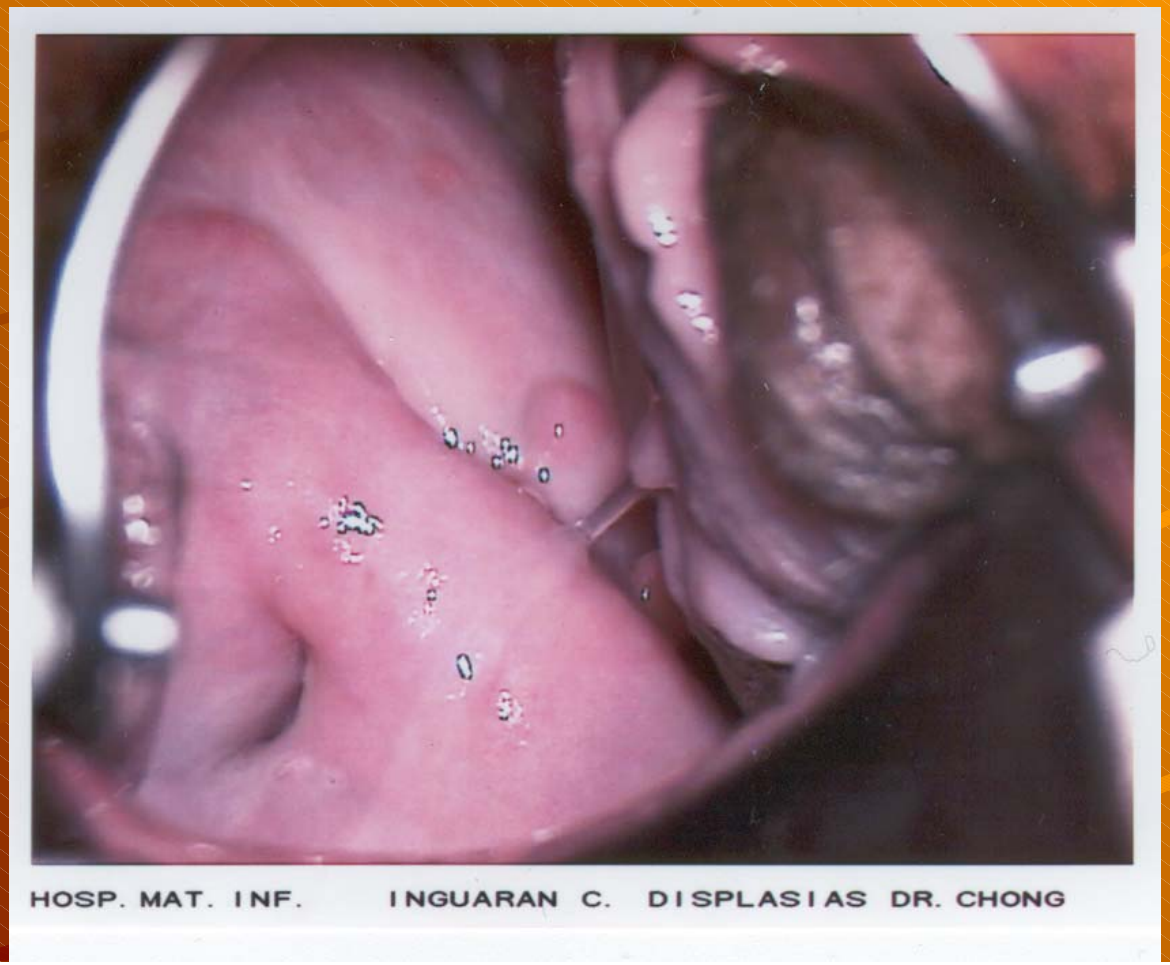


NOMENCLATURA COLPOSCOPICA
C.- SOSPECHA DE CARCINOMA INVASOR



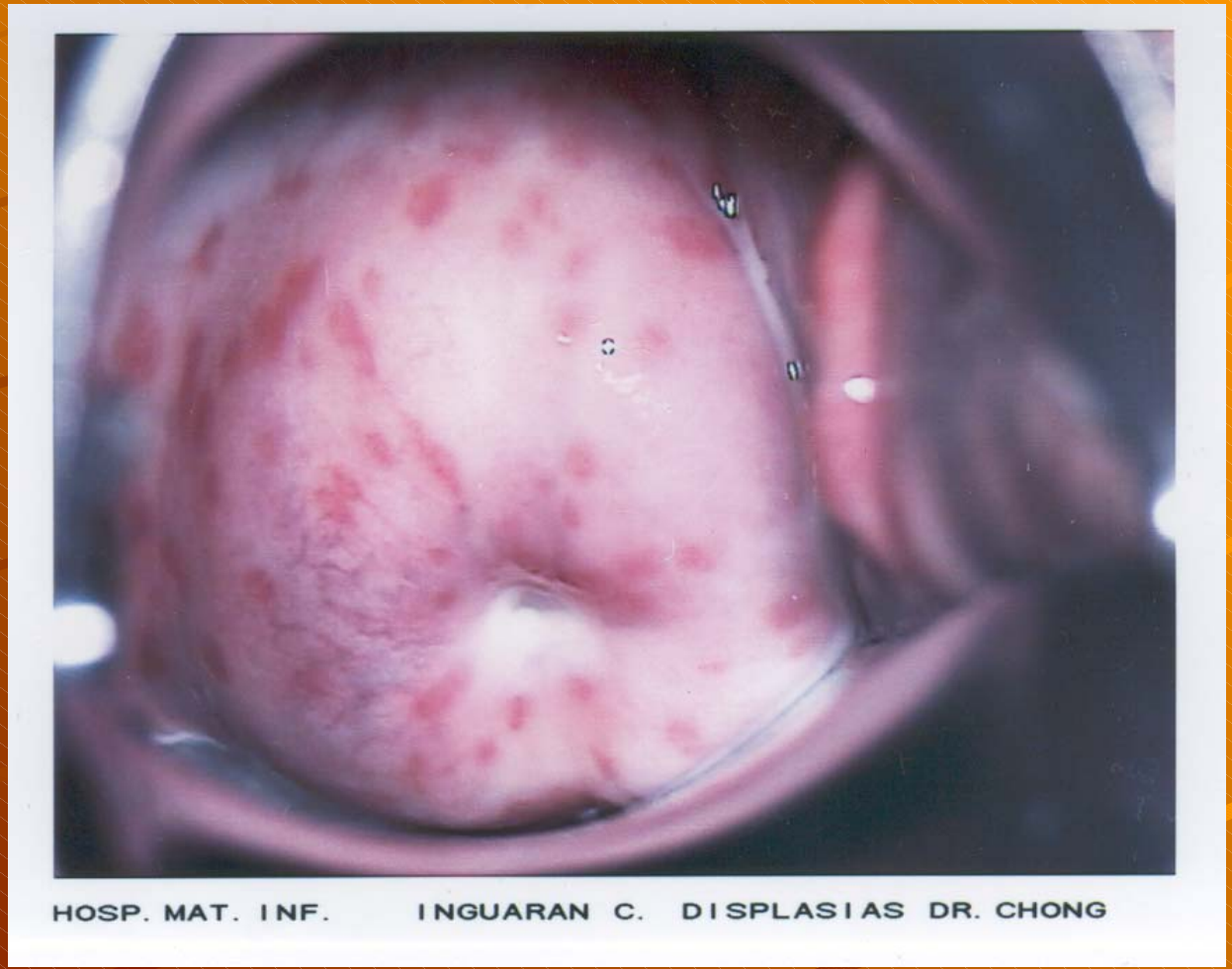
NOMENCLATURA COLPOSCOPICA
D.- COLPOSCOPIA NO SATISFACTORIA

- Unión escamocolumnar no visible.



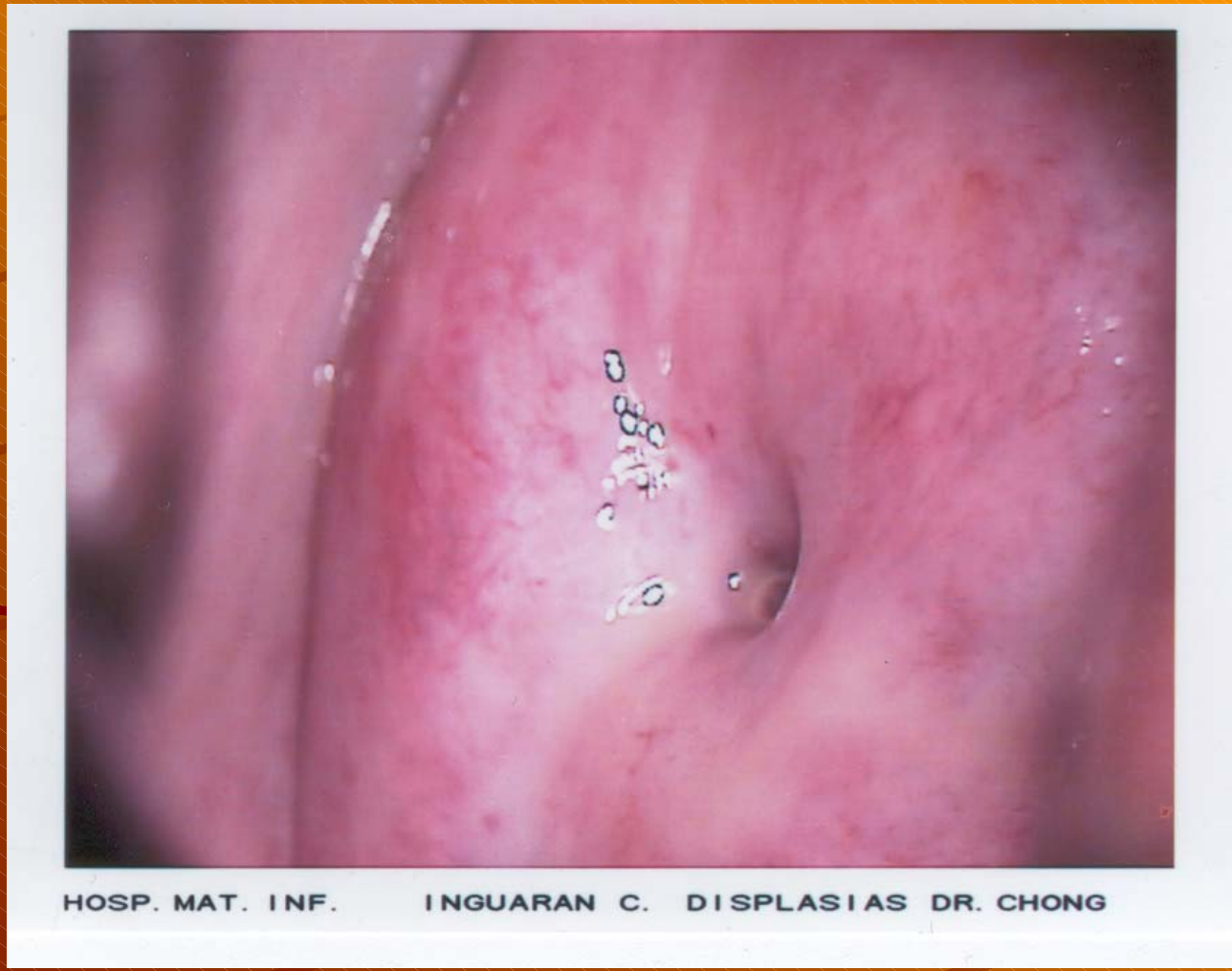
NOMENCLATURA COLPOSCOPICA
D.- COLPOSCOPIA NO SATISFACTORIA

- Inflamación.



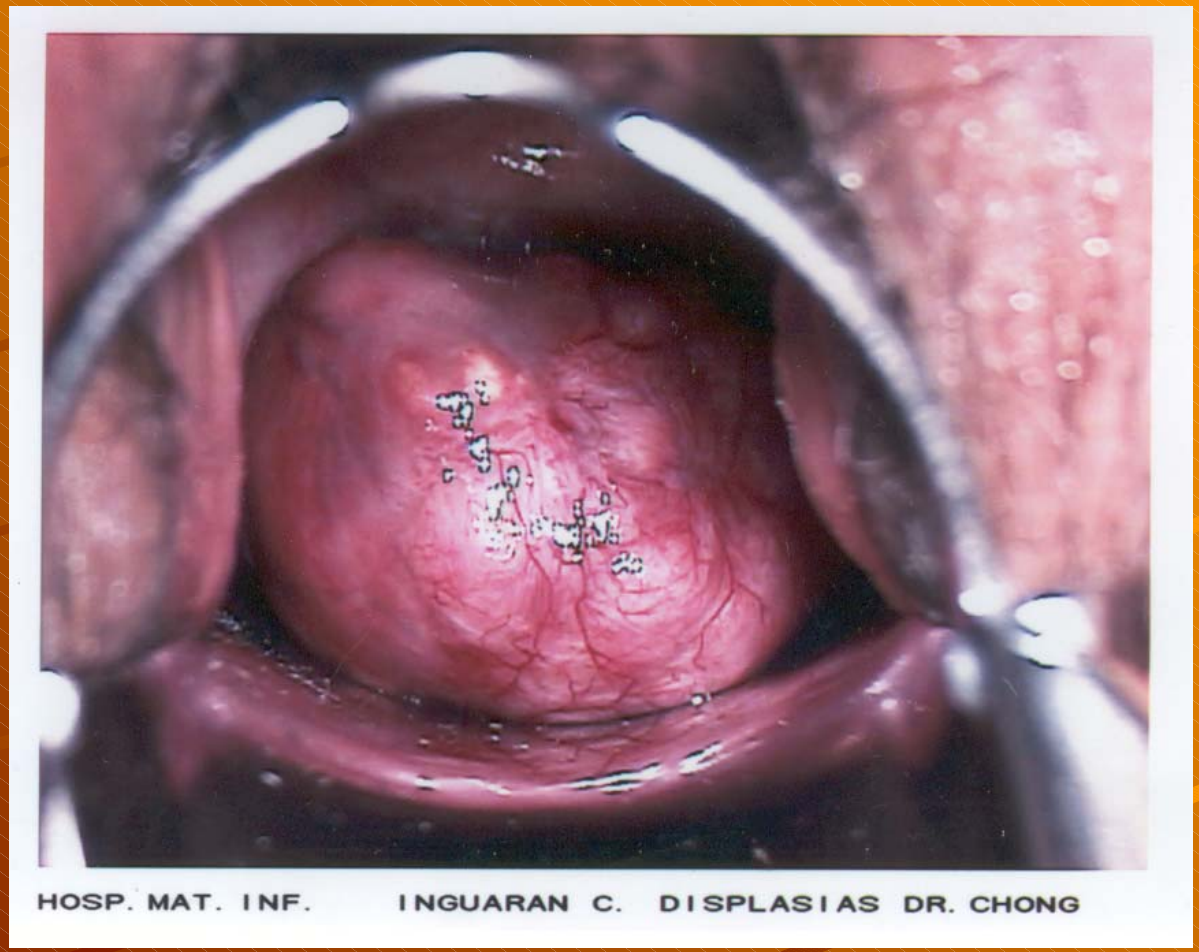
NOMENCLATURA COLPOSCOPICA
D.- COLPOSCOPIA NO SATISFACTORIA

- Atrofia.



NOMENCLATURA COLPOSCOPICA
D.- COLPOSCOPIA NO SATISFACTORIA

- Cérvix no visible.



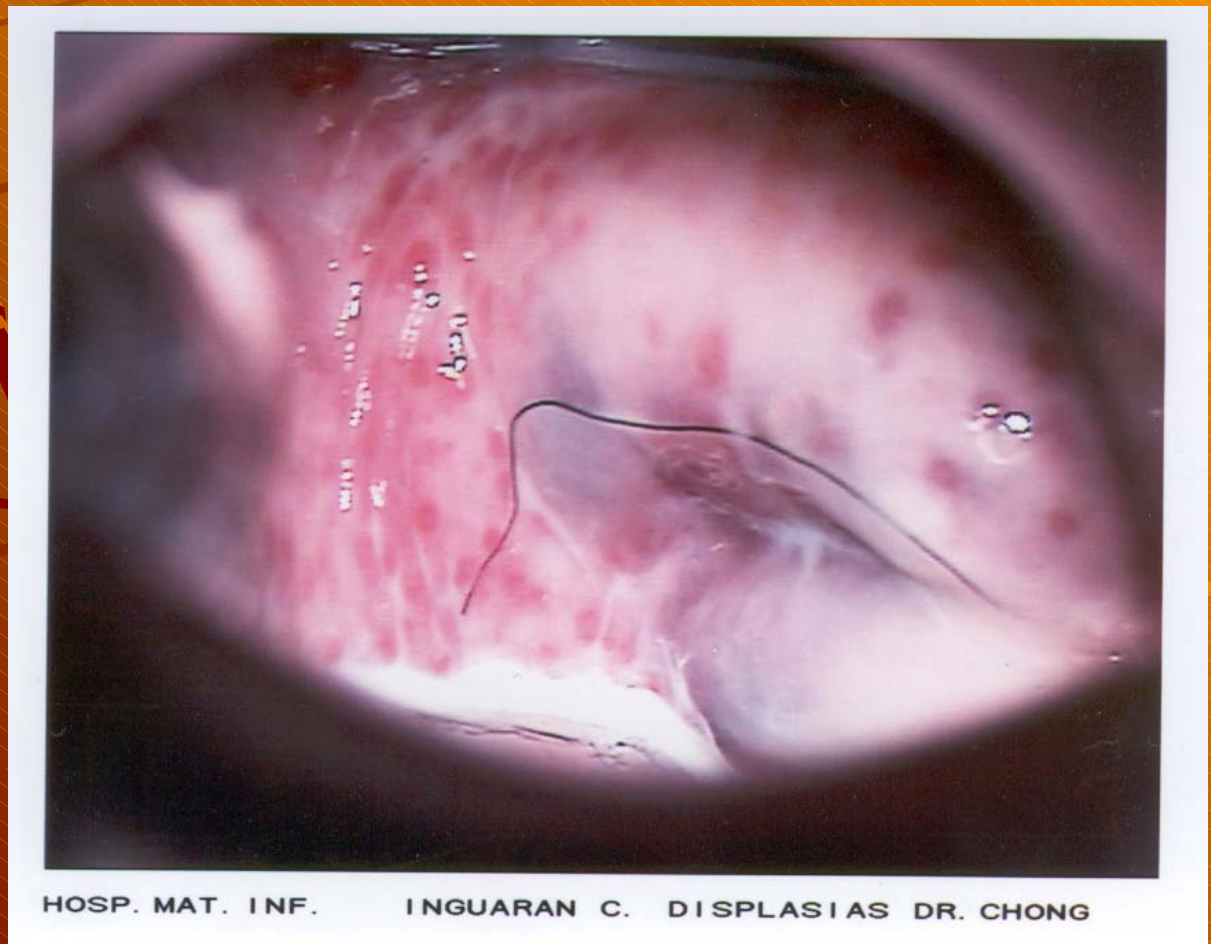
NOMENCLATURA COLPOSCOPICA
E.- HALLAZGOS DIVERSOS

- **Superficie micropapilar no acetoblanca.**



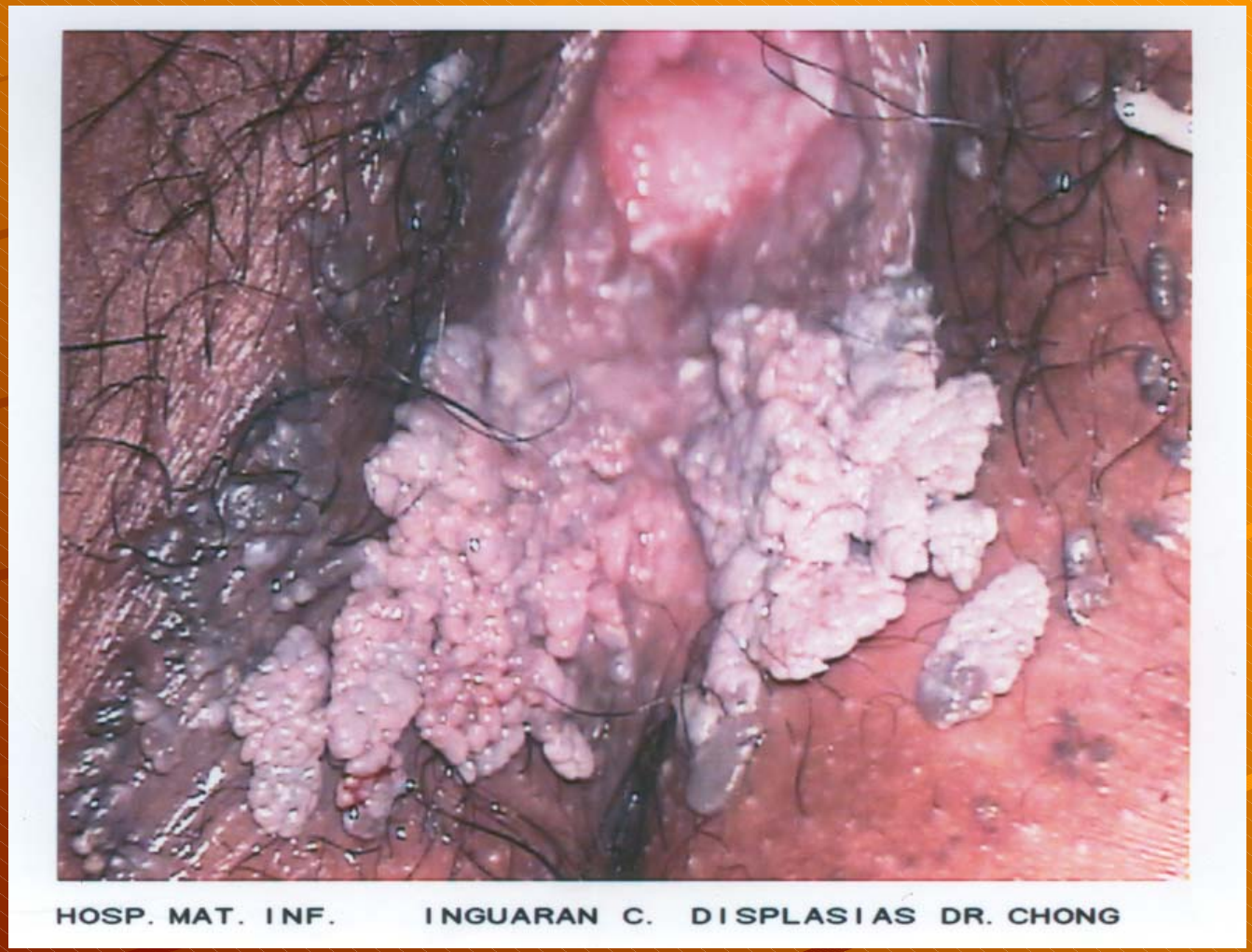
NOMENCLATURA COLPOSCOPICA
E.- HALLAZGOS DIVERSOS

- **Inflamación severa.**



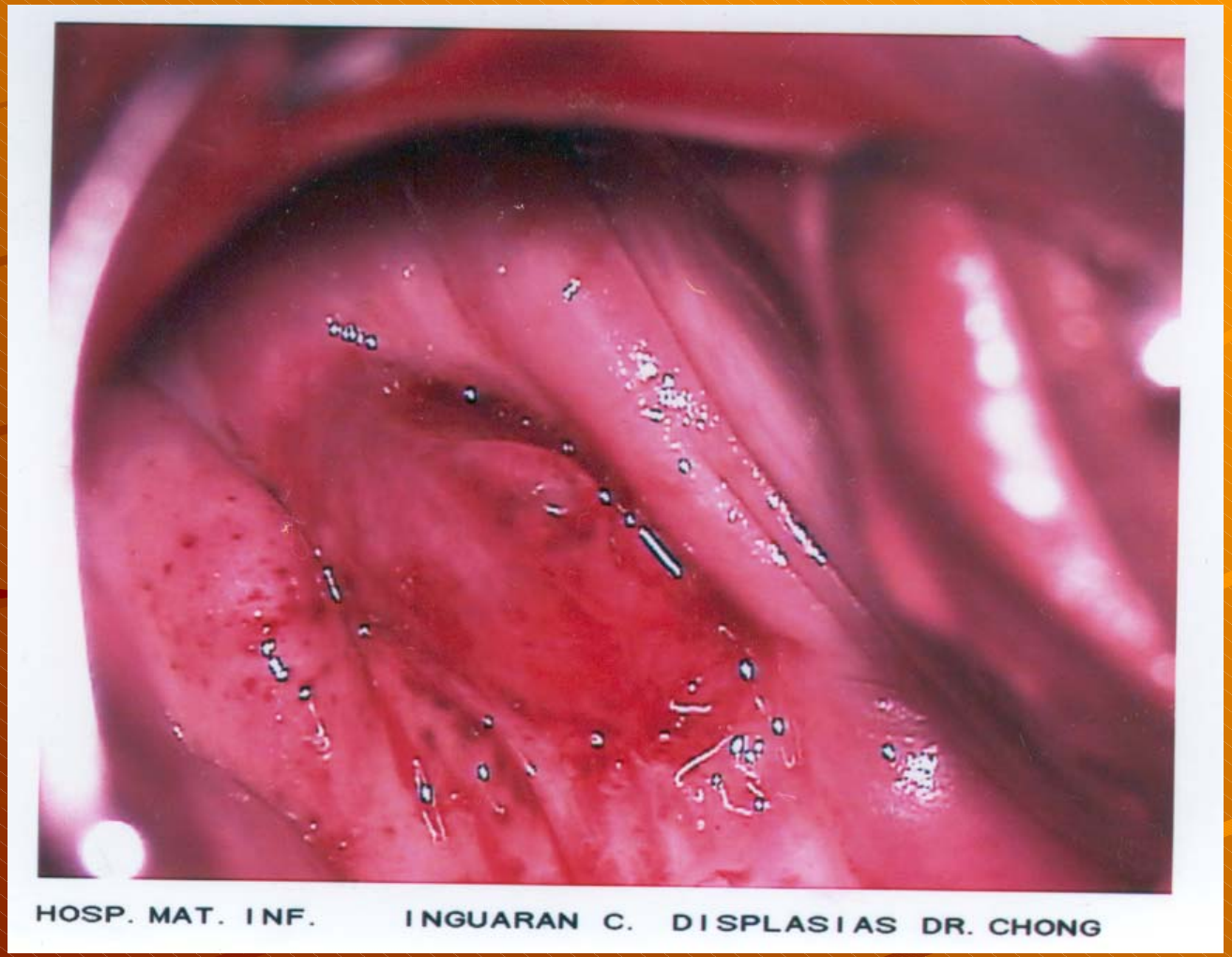
NOMENCLATURA COLPOSCOPICA
E.- HALLAZGOS DIVERSOS

- Condiloma.



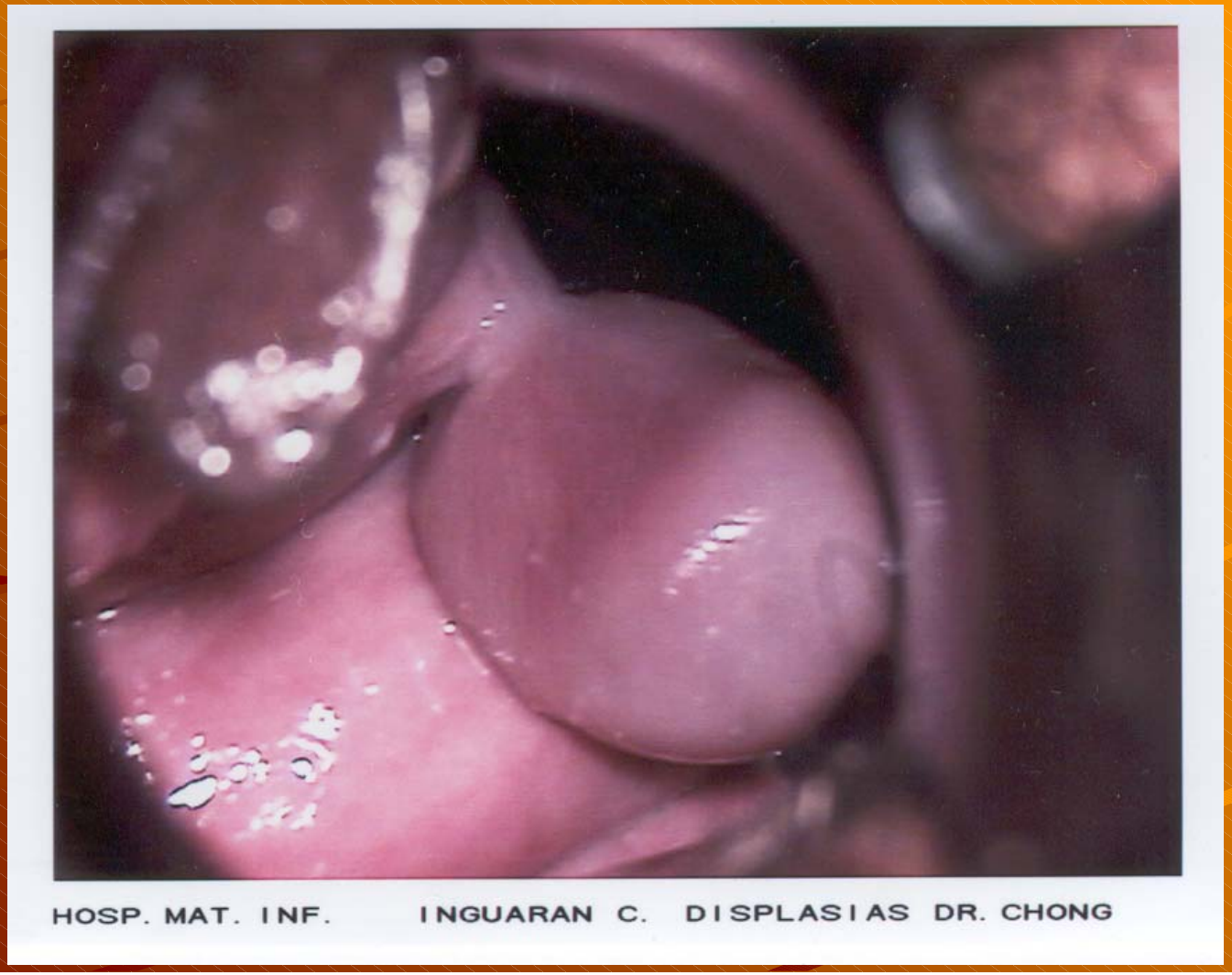
NOMENCLATURA COLPOSCOPICA
E.- HALLAZGOS DIVERSOS

- Atrofia.



NOMENCLATURA COLPOSCOPICA
E.- HALLAZGOS DIVERSOS

- Otros.



NOMENCLATURA COLPOSCOPICA
E.- HALLAZGOS DIVERSOS

- Otros.

